



# Imágenes antes y después / Resultados clínicos Ellipse I<sup>2</sup>PL PLUS

# Rejuvenecimiento cutáneo

---

CLÍNICAMENTE PROBADO

---

SEGURO Y EFECTIVO

---

*Ellipse*<sup>®</sup>

# Rejuvenecimiento cutáneo



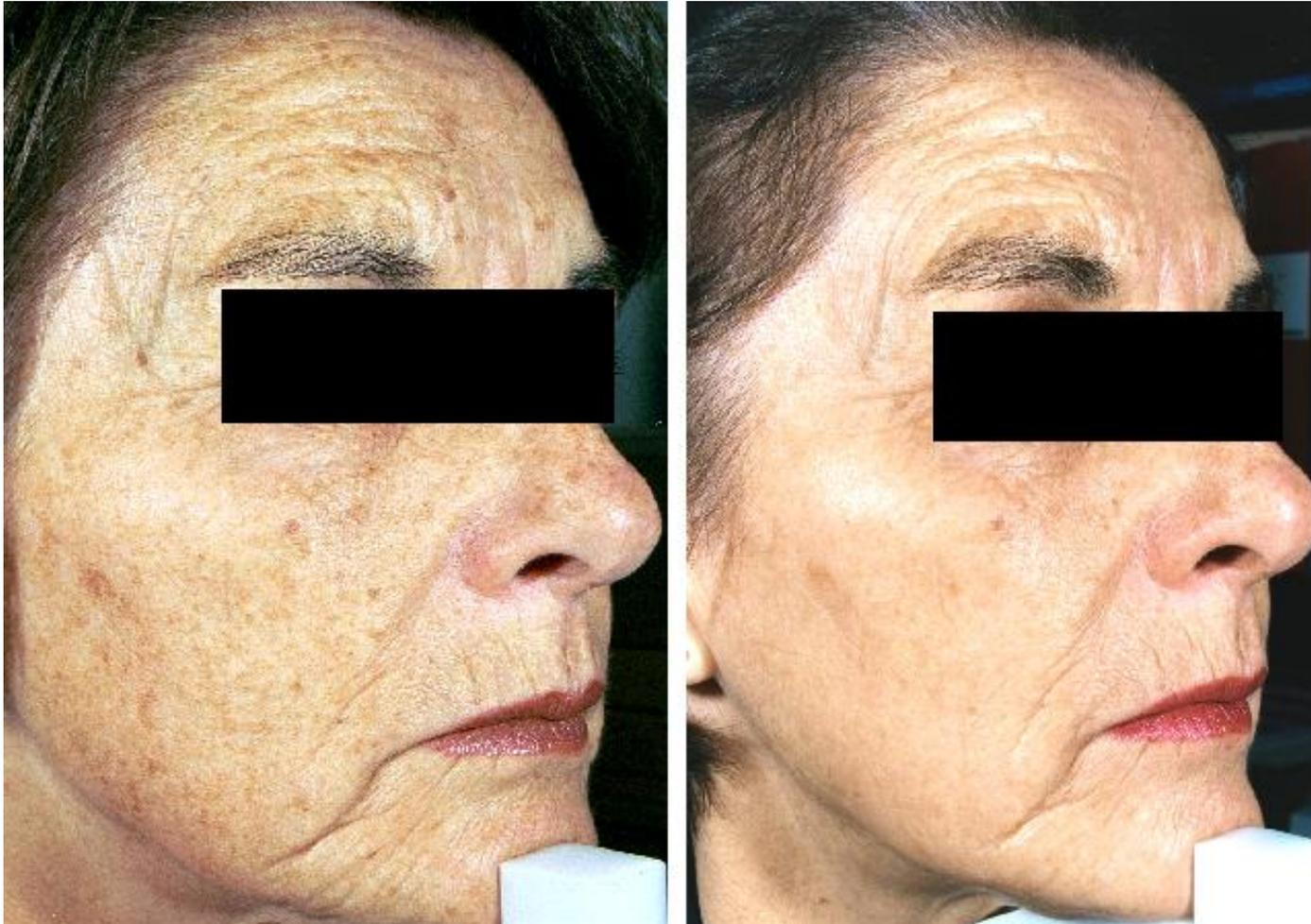

Cortesía de la Dr. Agneta Troilius

Antes y después de 2 tratamientos

# Rejuvenecimiento cutáneo



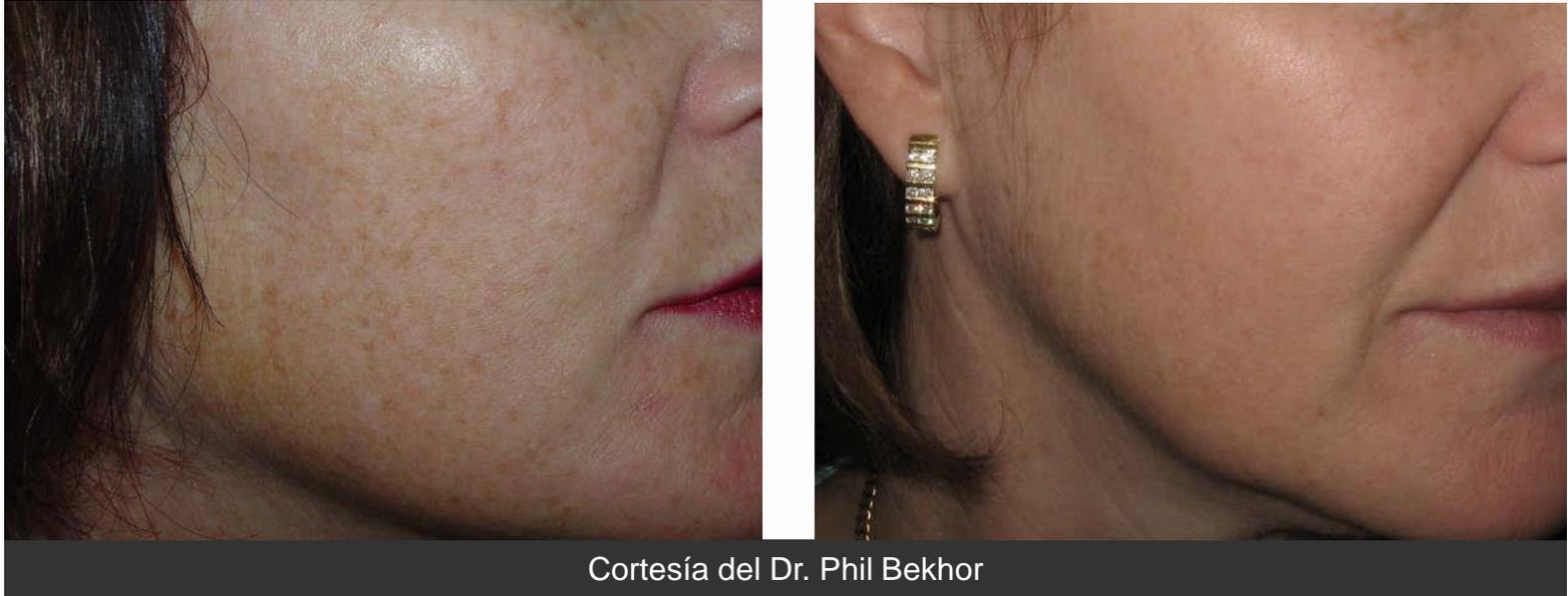

Antes y después de 2 tratamientos

# Rejuvenecimiento cutáneo



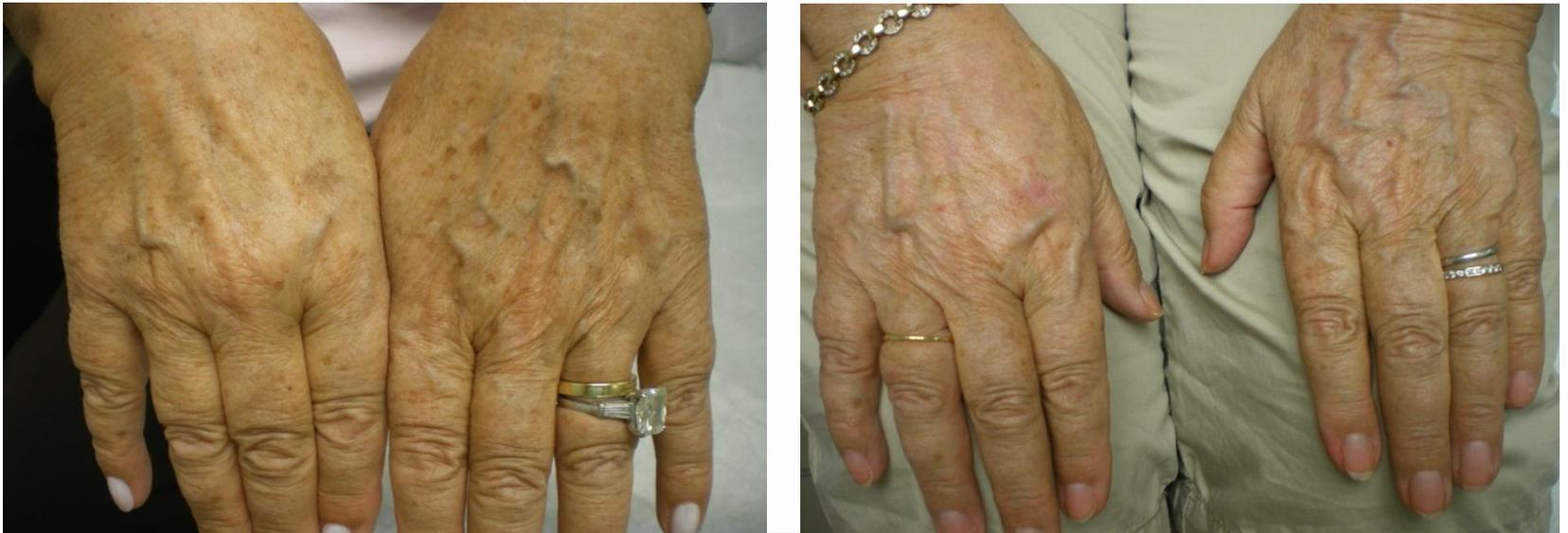

Cortesía de la Dr Sharon Scherl

Antes y después de 1 tratamiento

# Rejuvenecimiento cutáneo



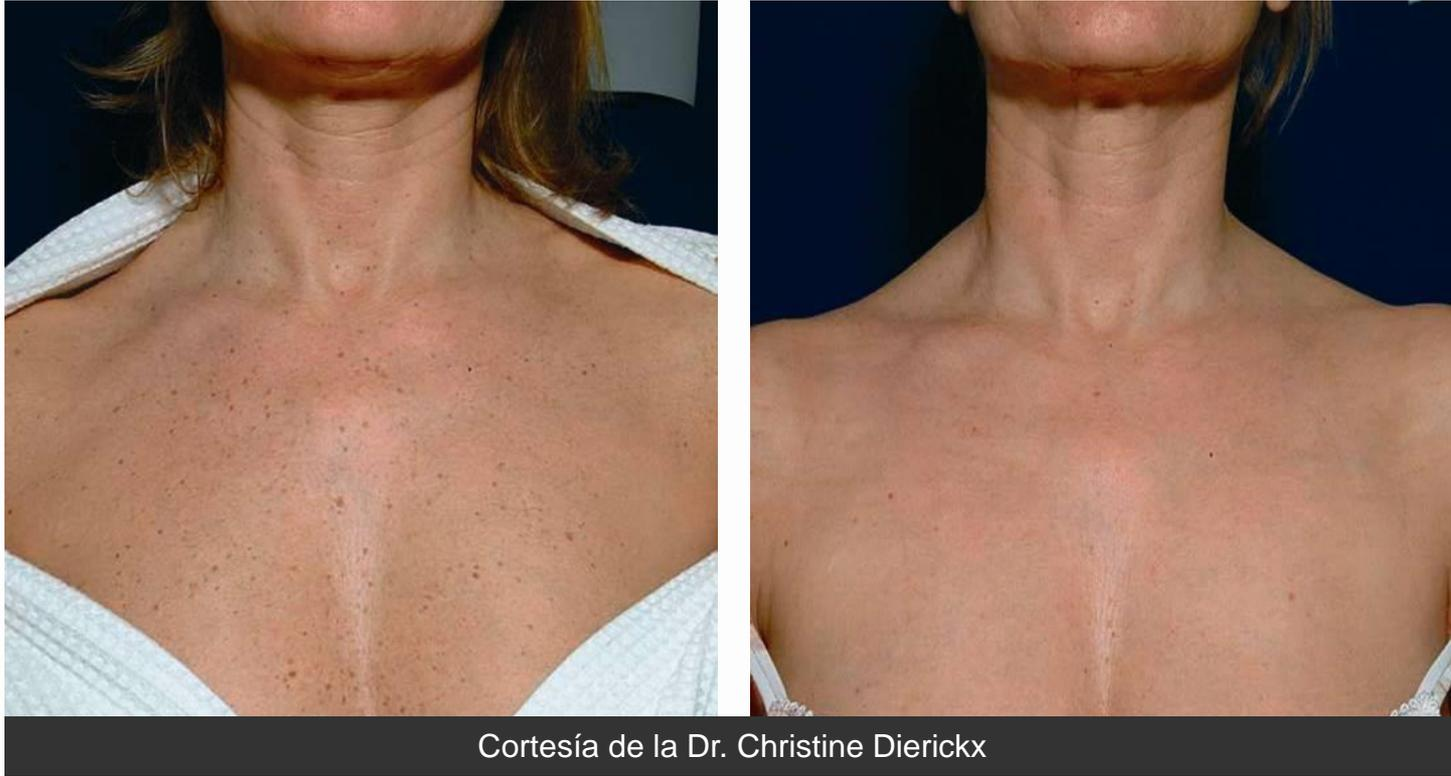

Cortesía de la Dr. Christine Dierickx

Antes y después de 2 tratamientos

# Rejuvenecimiento cutáneo

(Factor pigmentario)



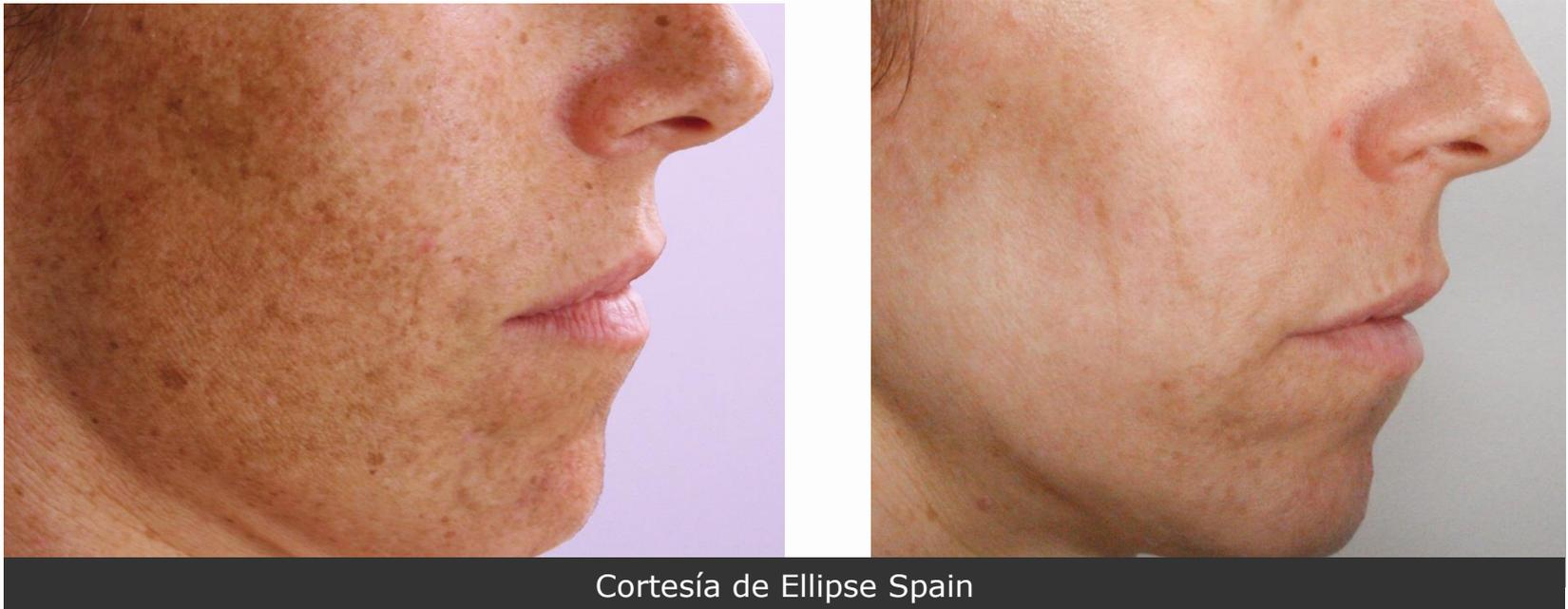

Cortesía de Ellipse Spain

Antes y después de 1 sólo tratamiento

# Rejuvenecimiento cutáneo



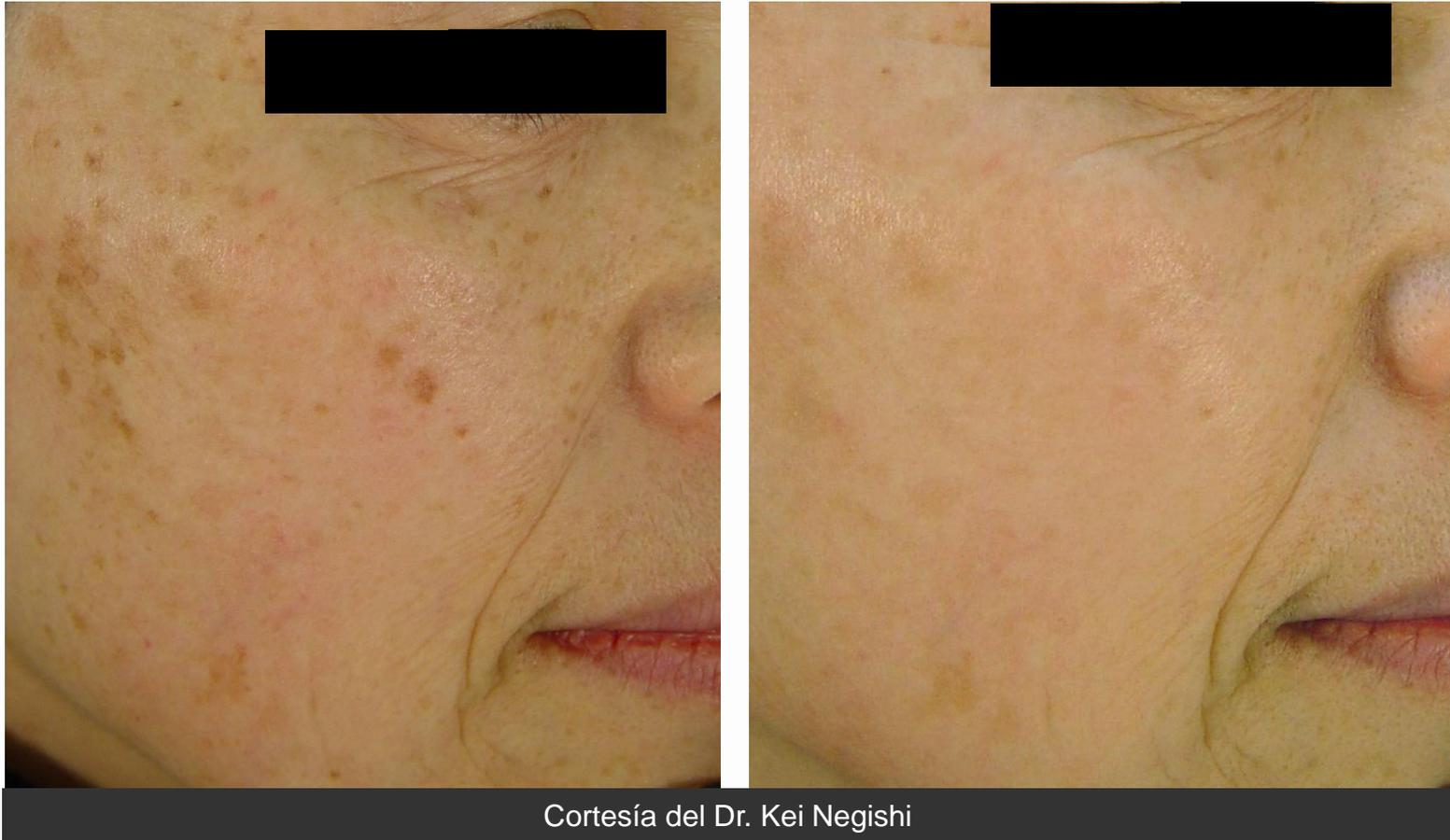

Cortesía del Dr. Kei Negishi

Antes y después de 3 tratamientos

# Rejuvenecimiento cutáneo



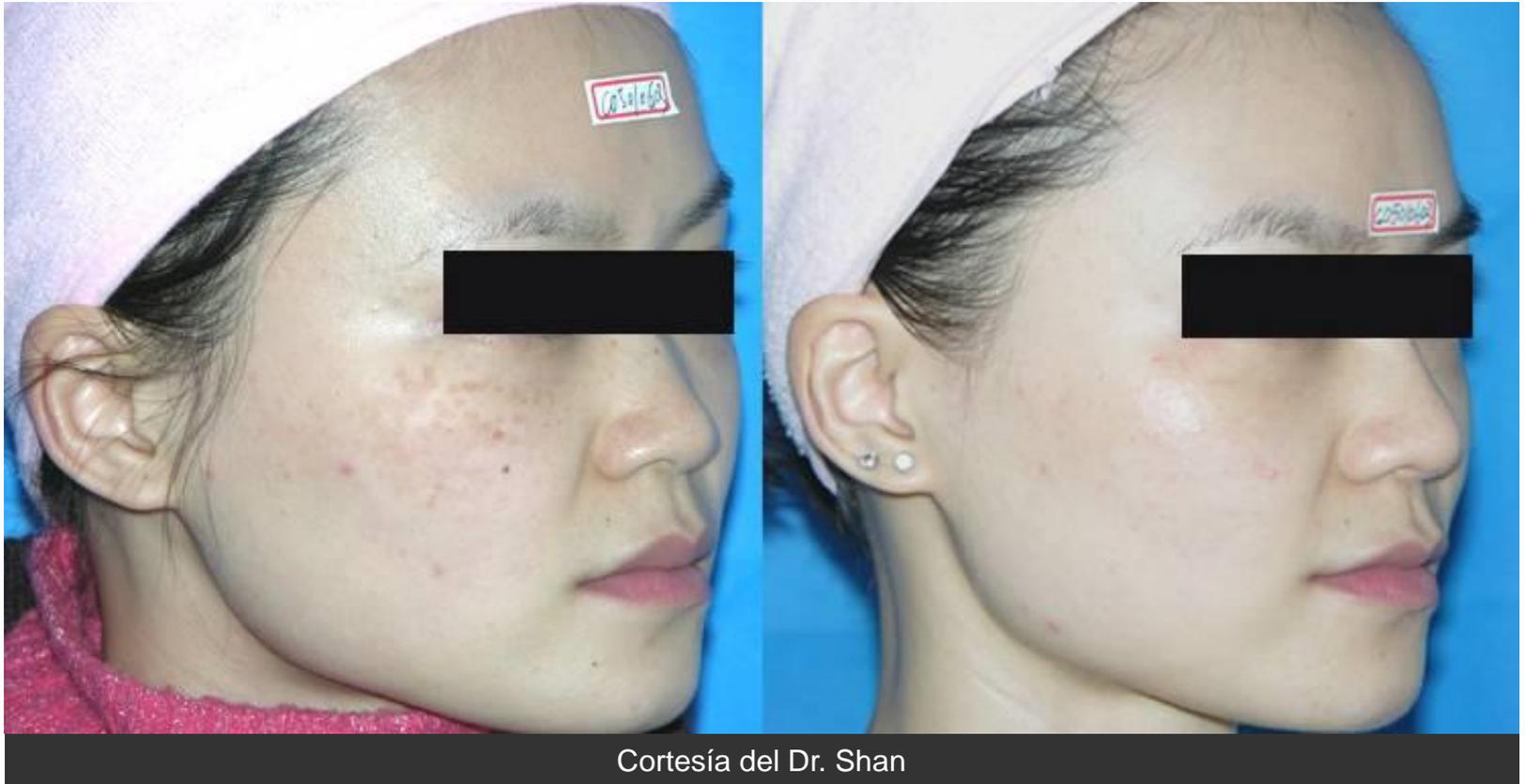

Antes y después de 6 tratamientos

# Rejuvenecimiento cutáneo



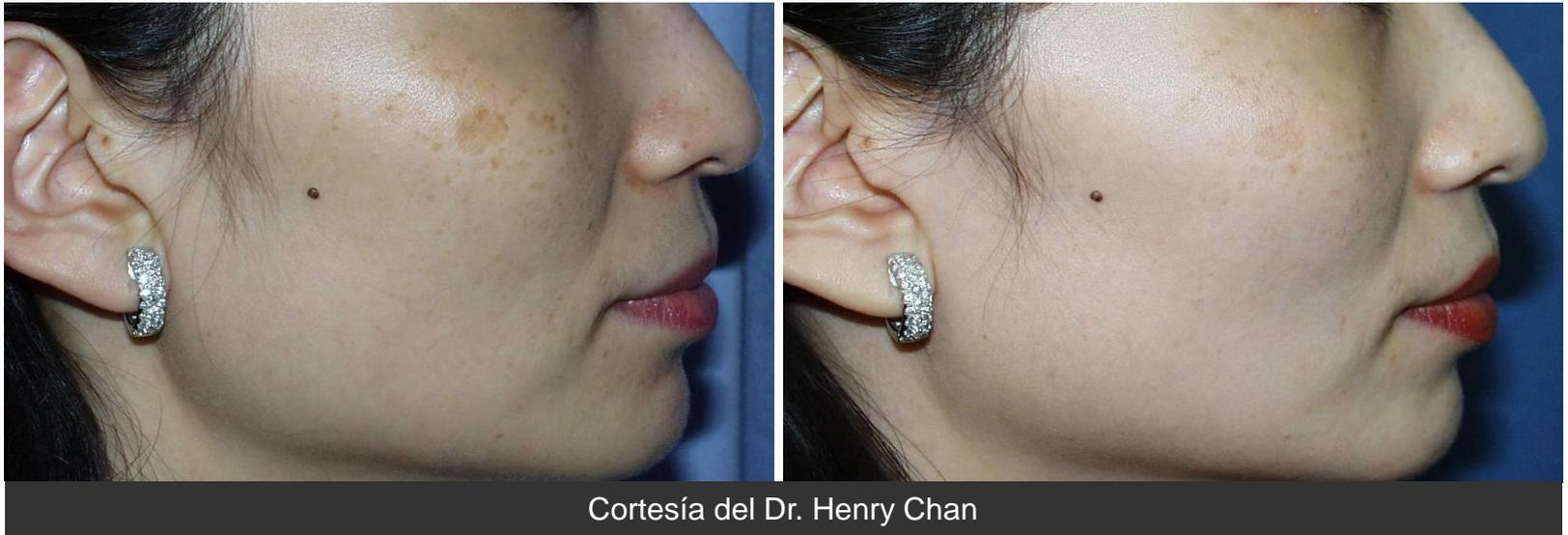

Antes y después de un tratamiento

# Rejuvenecimiento cutáneo



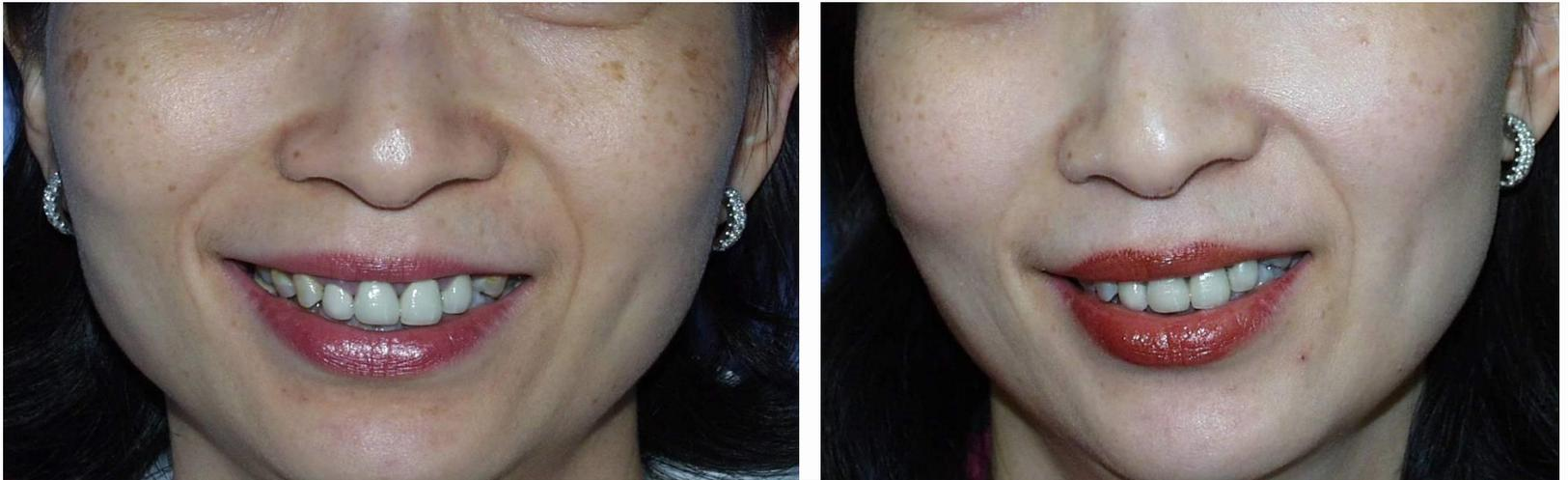

Cortesía del Dr. Henry Chan

Antes y después de 1 tratamiento

# Rejuvenecimiento cutáneo

## Léntigos solares



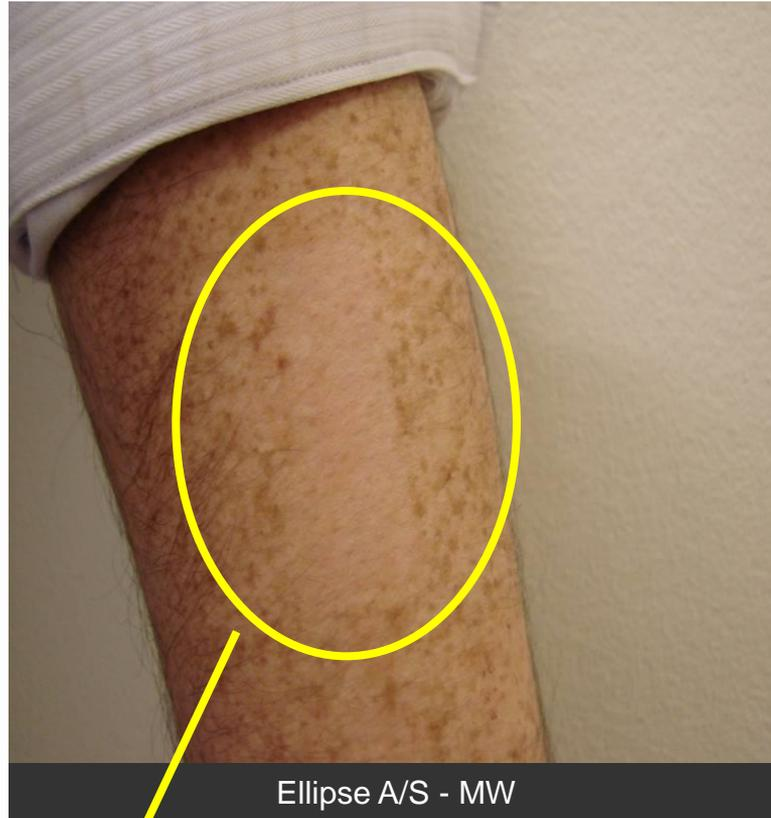

1 mes después 1 tratamiento

# Finas telangiectasias Rojecec faciales

---

CLÍNICAMENTE PROBADO

---

SEGURO Y EFECTIVO

# Finas telangiectasias – Rojecec faciales



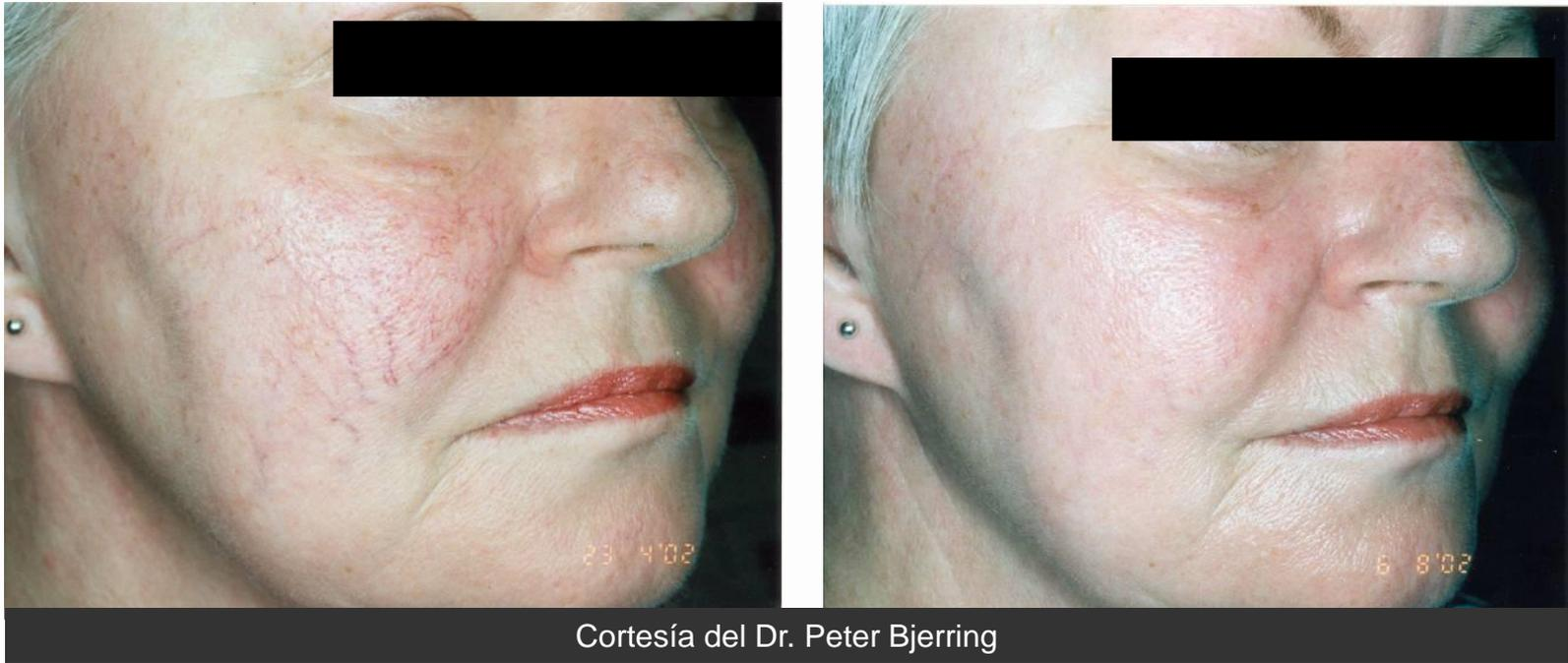

Antes y después de 2 tratamientos

# Finas telangiectasias – Rojeces faciales



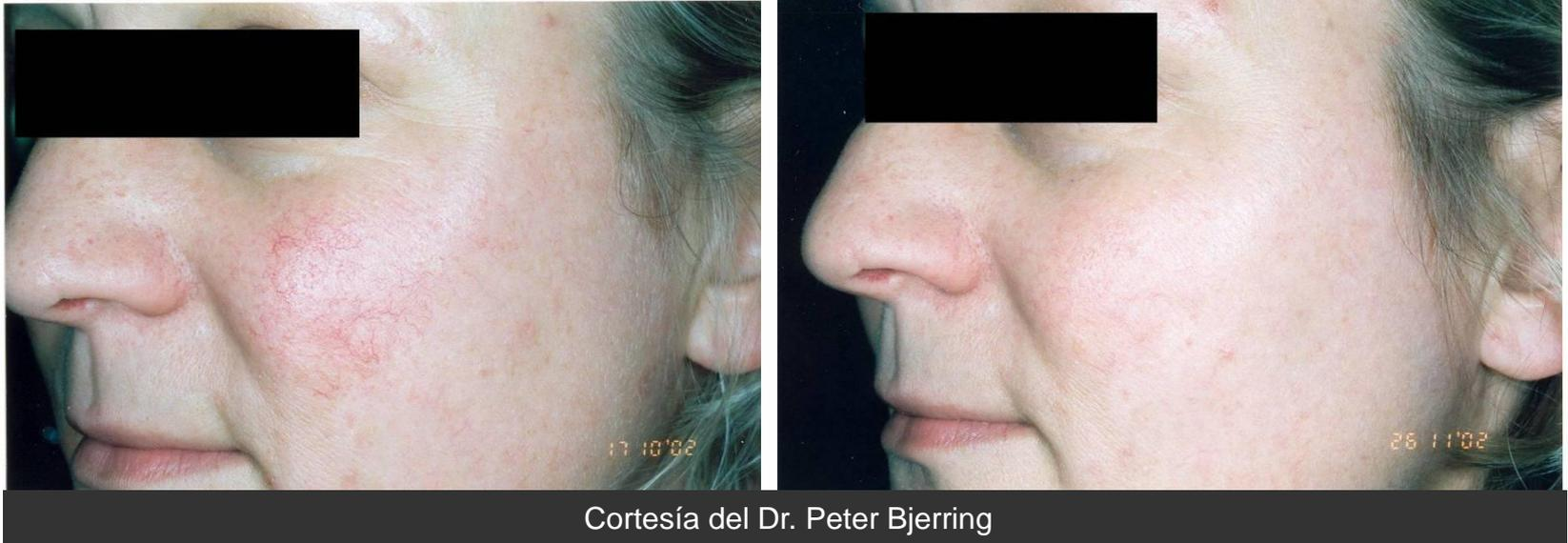

Antes y después de 1 tratamiento

# Finas telangiectasias – Rojeces faciales



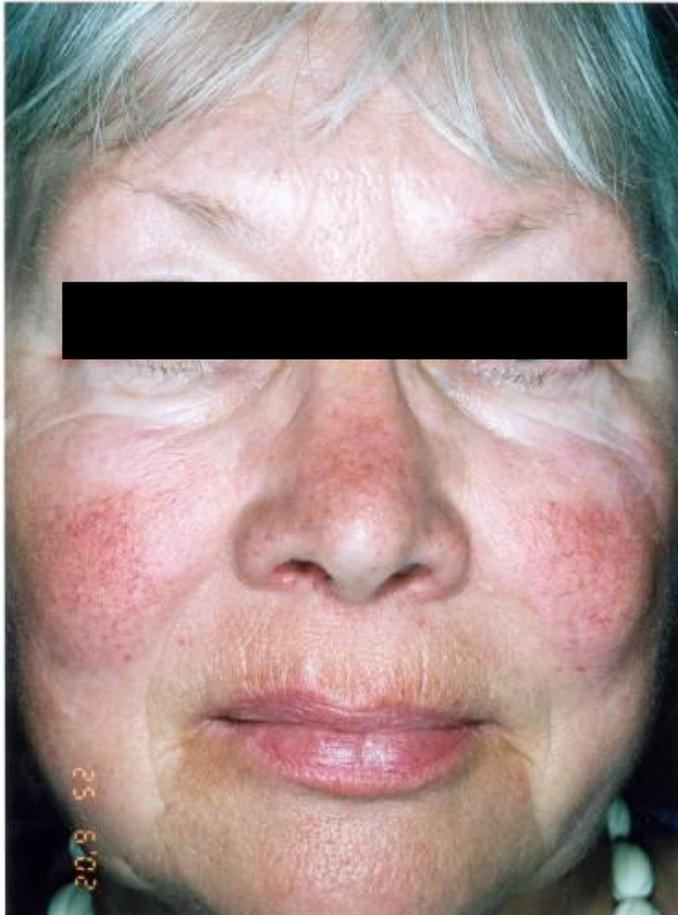

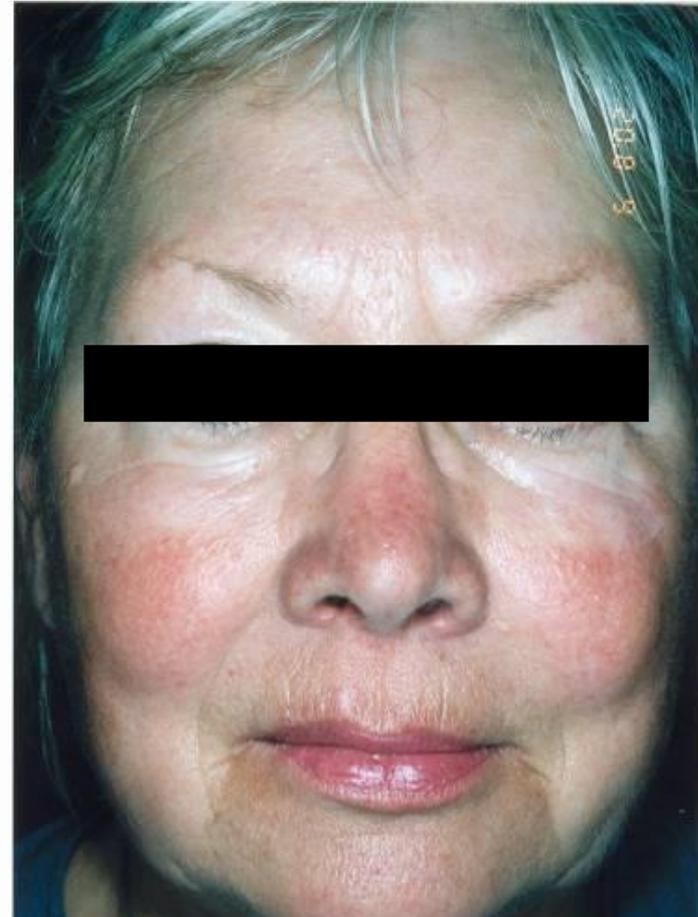

Cortesía del Dr. Peter Bjerring

Antes y después de 1 tratamiento

# Finas telangiectasias – Rojeces faciales



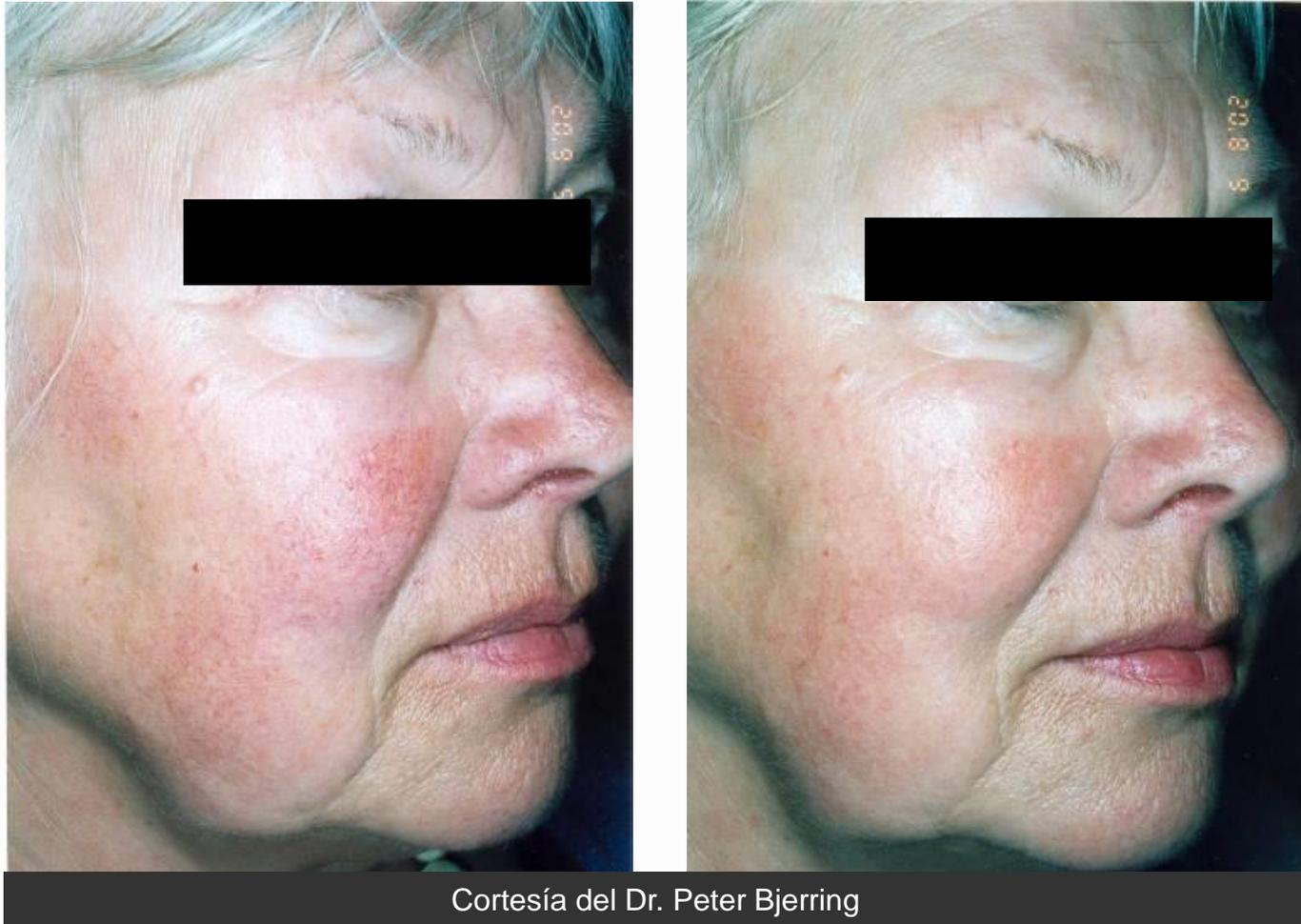

Antes y después de 1 tratamiento

# Finas telangiectasias – Rojeces faciales



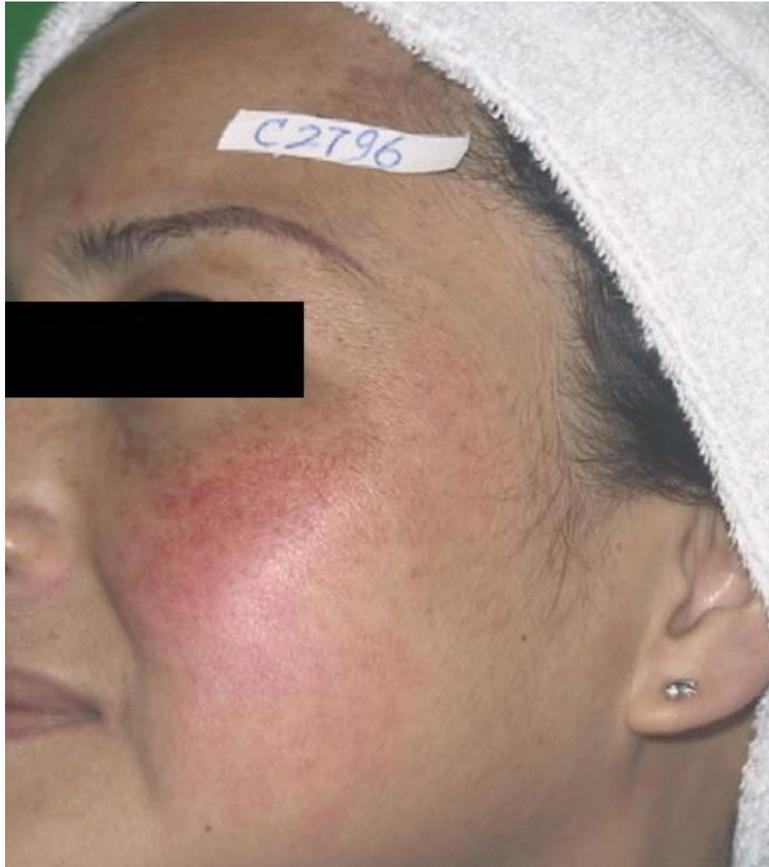

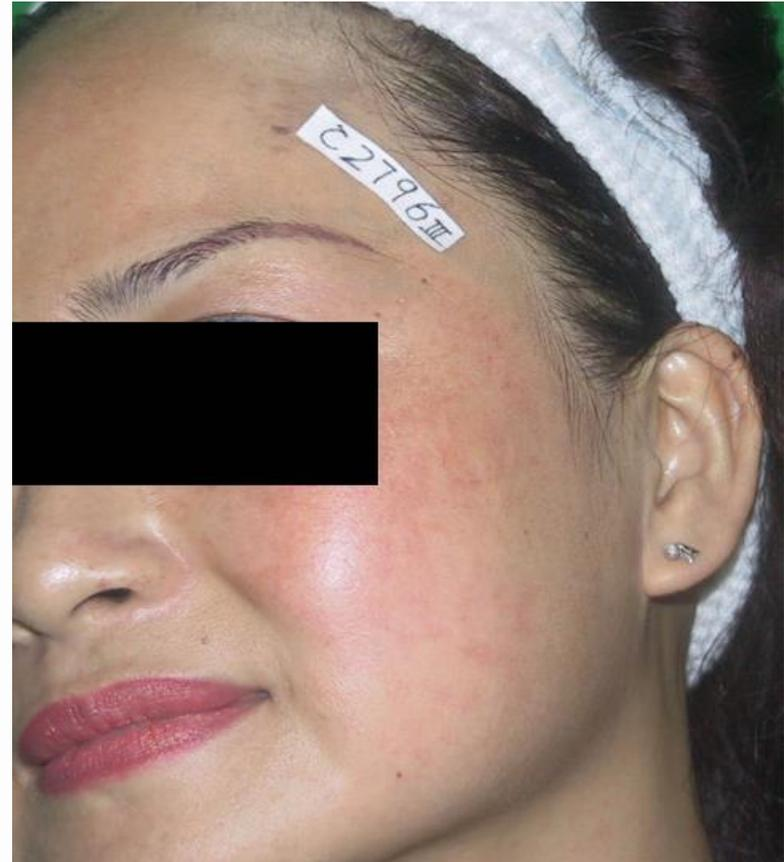

Cortesía del Dr. Shan

Antes y después de 3 tratamientos

# Textura de la piel

---

CLÍNICAMENTE PROBADO

---

SEGURO Y EFECTIVO

---

*Ellipse*<sup>®</sup>

# Textura de la piel



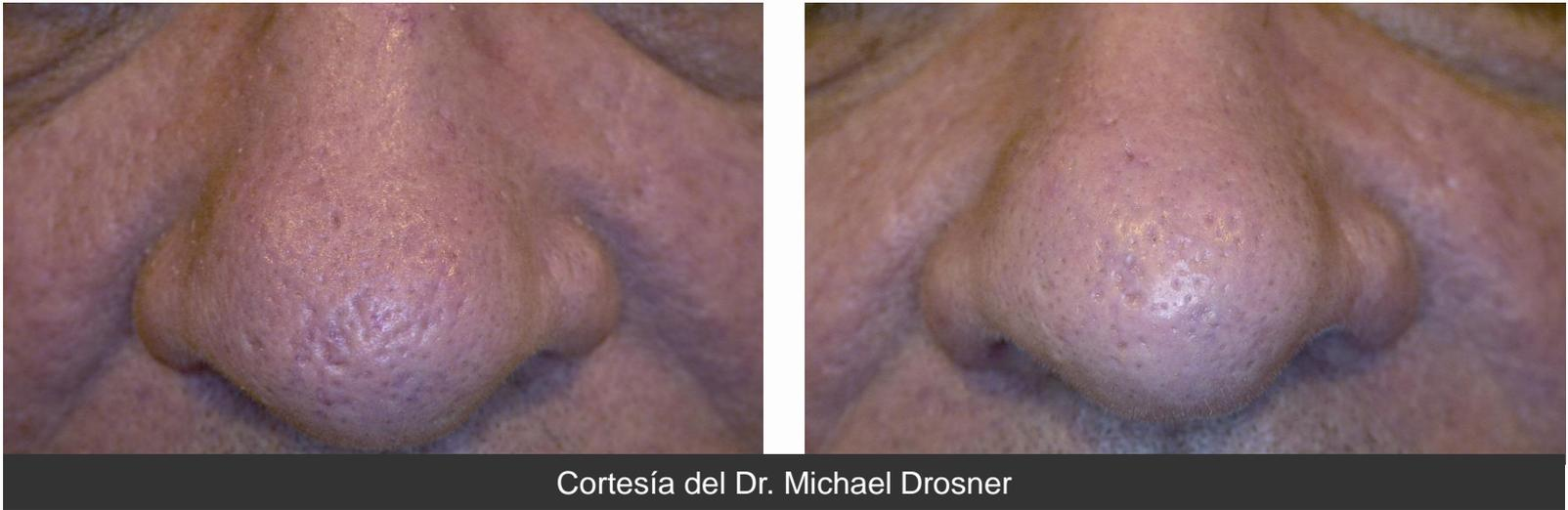

Cortesía del Dr. Michael Drosner

Antes y después de 2 tratamientos

# Textura de la piel



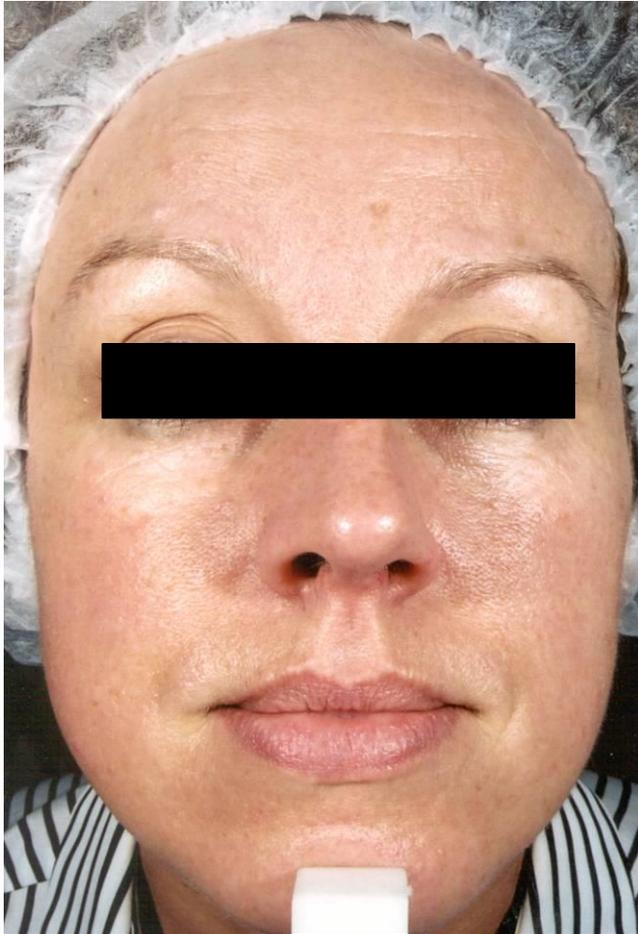

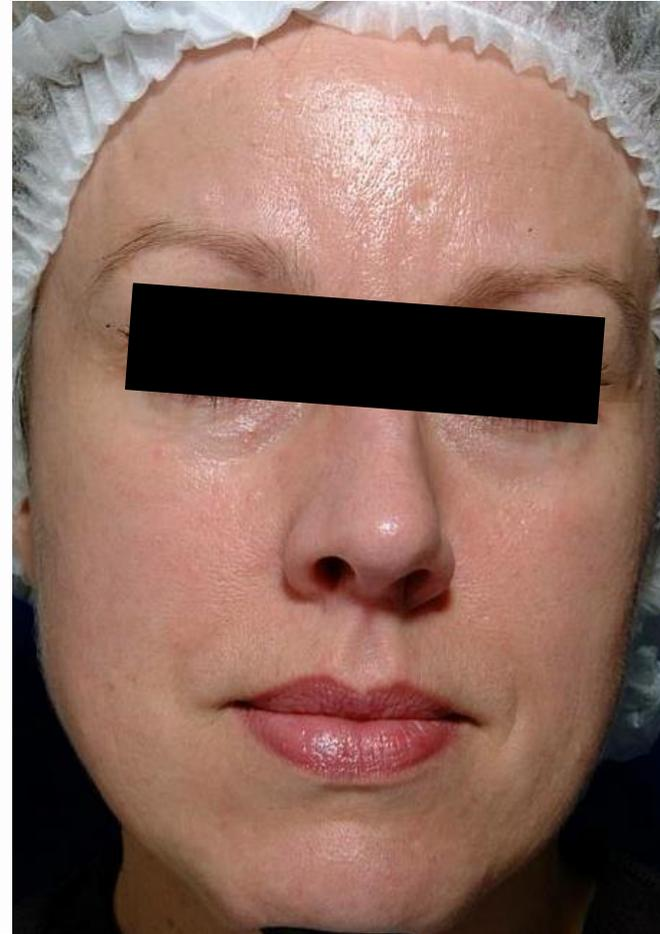

Cortesía de la Dr. Christine Dierickx

Antes y después de 4 tratamientos

# Textura de la piel



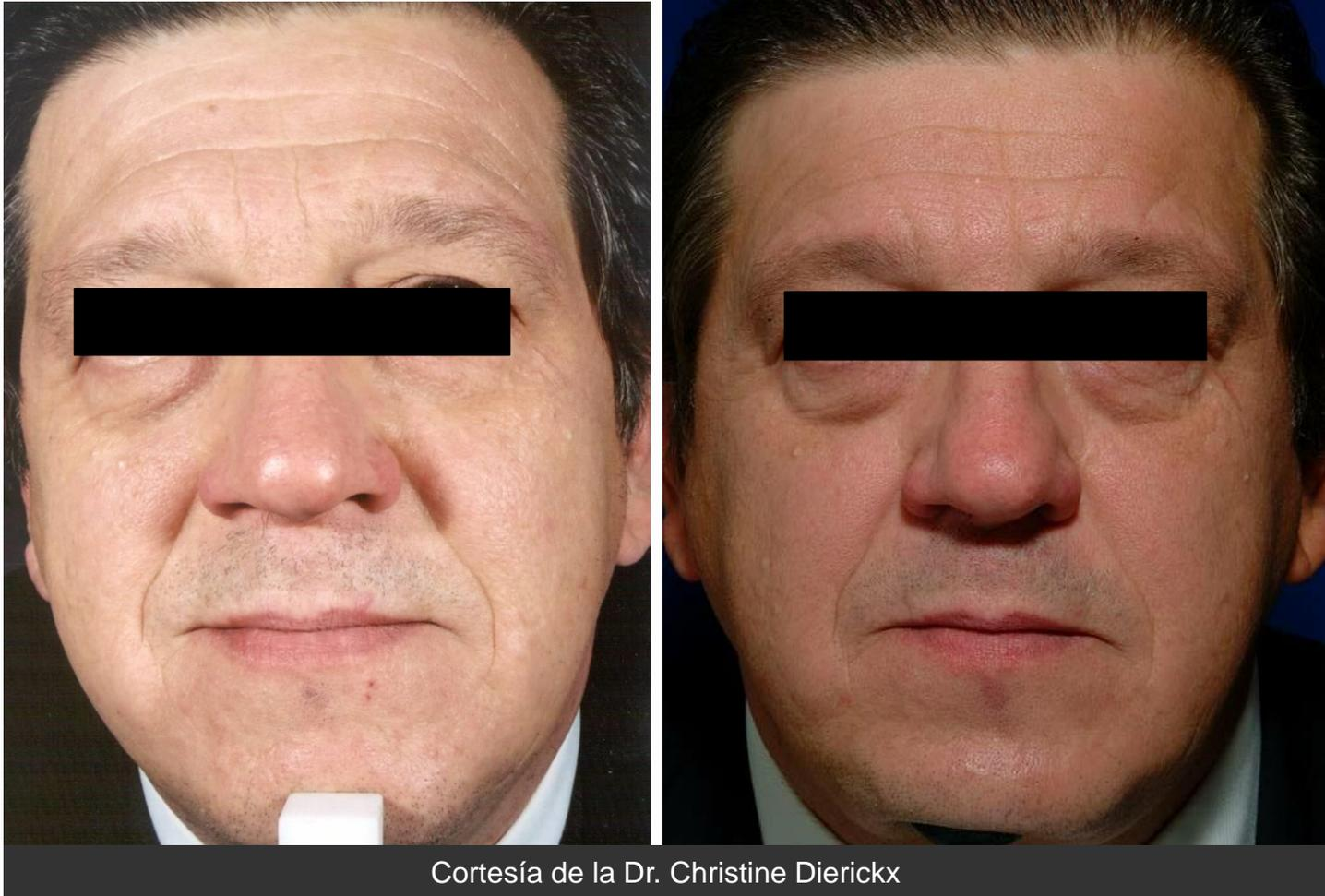

Antes y después de 4 tratamientos

# Textura de la piel



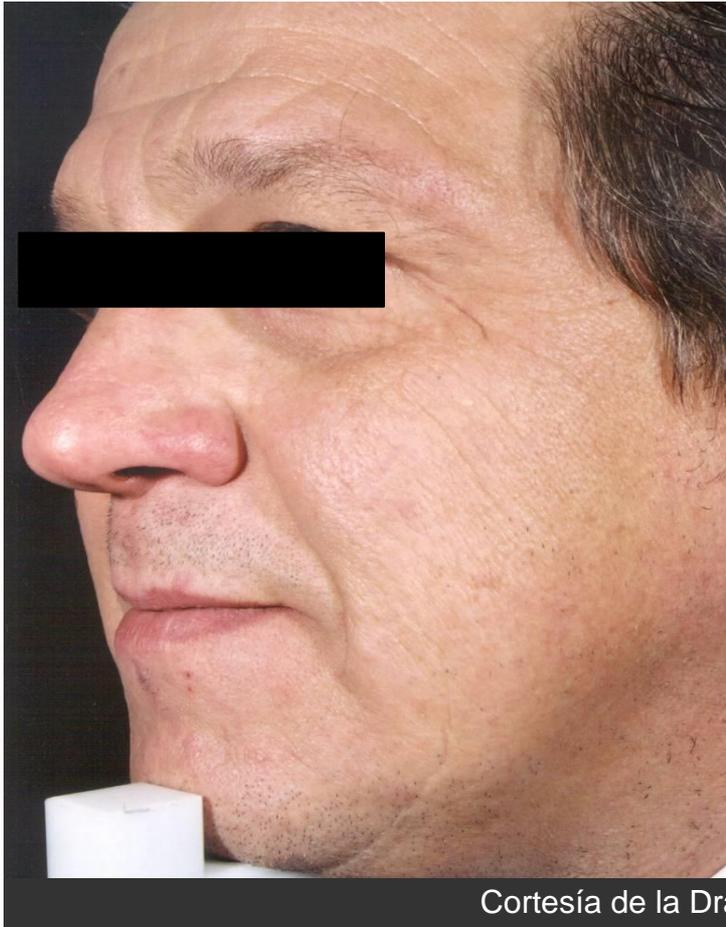

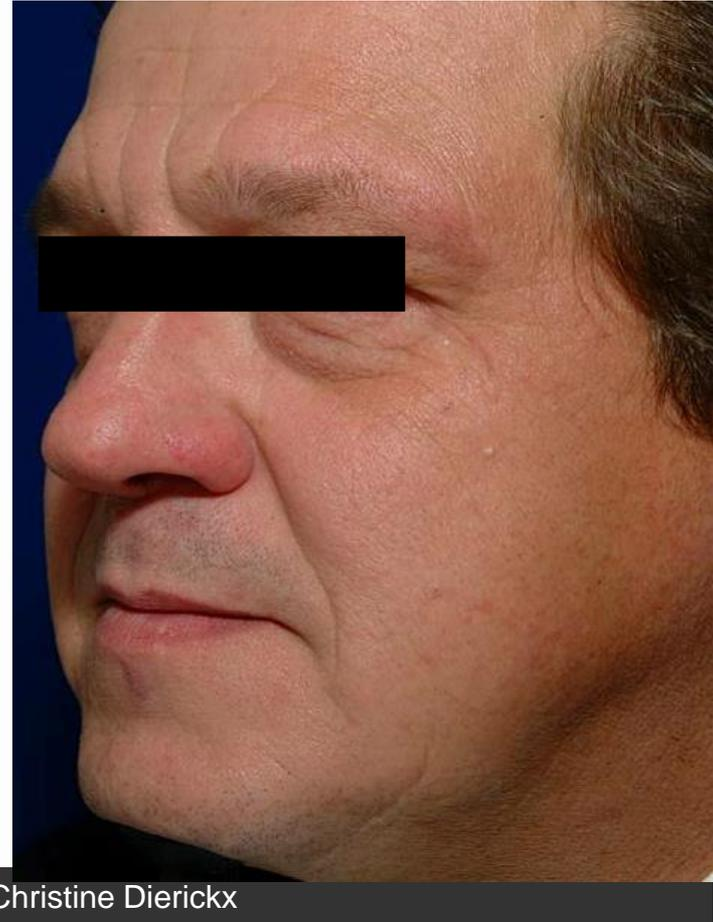

Cortesía de la Dra. Christine Dierickx

Antes y después de 4 tratamientos

# Textura de la piel



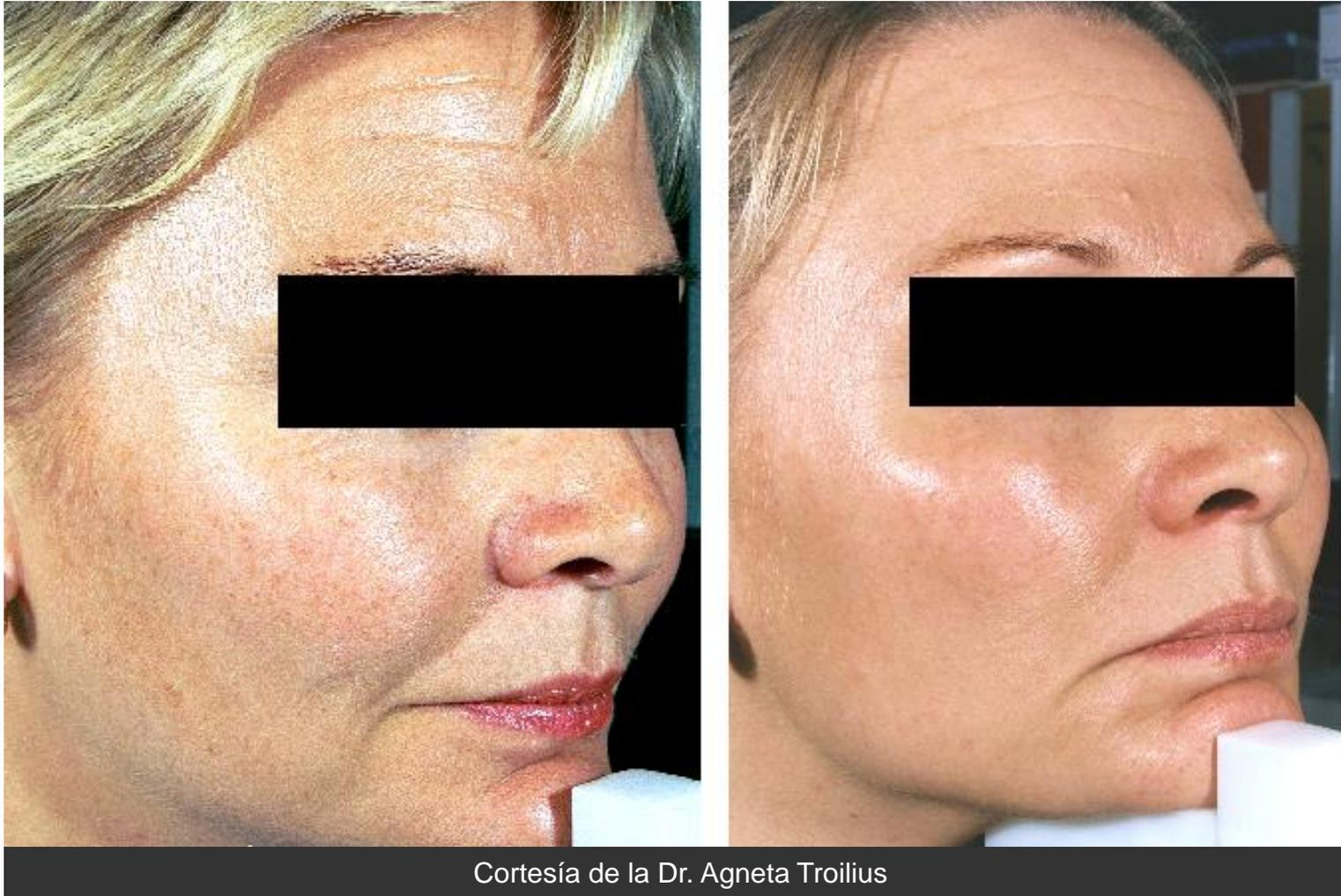

Antes y después de 2 tratamientos

# Depilación

---

CLÍNICAMENTE PROBADO

---

SEGURO Y EFECTIVO

---

*Ellipse*<sup>®</sup>

# Depilación

Tratamiento del vello en el labio superior de una mujer de 30 años.



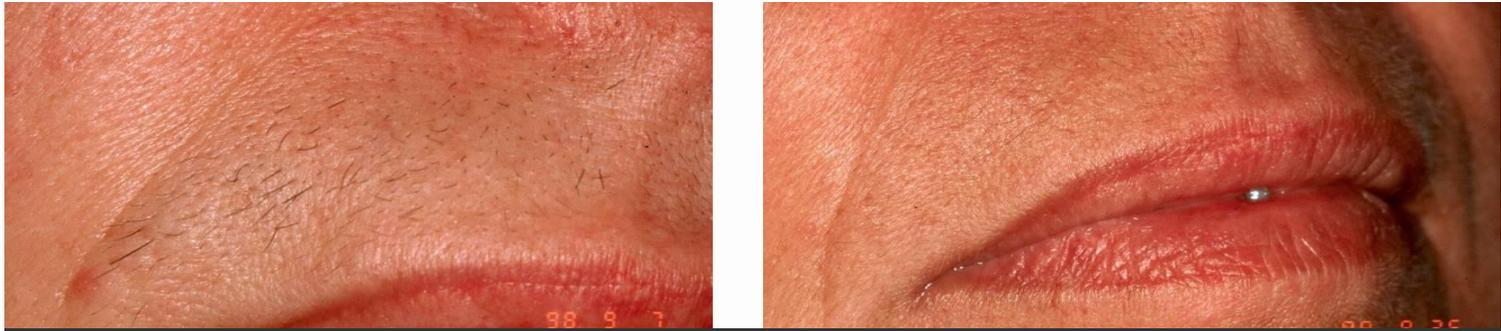

Cortesía de la Dra. Agneta Troilius

Antes y 6 meses después de 4 tratamientos

# Depilación

## Patillas



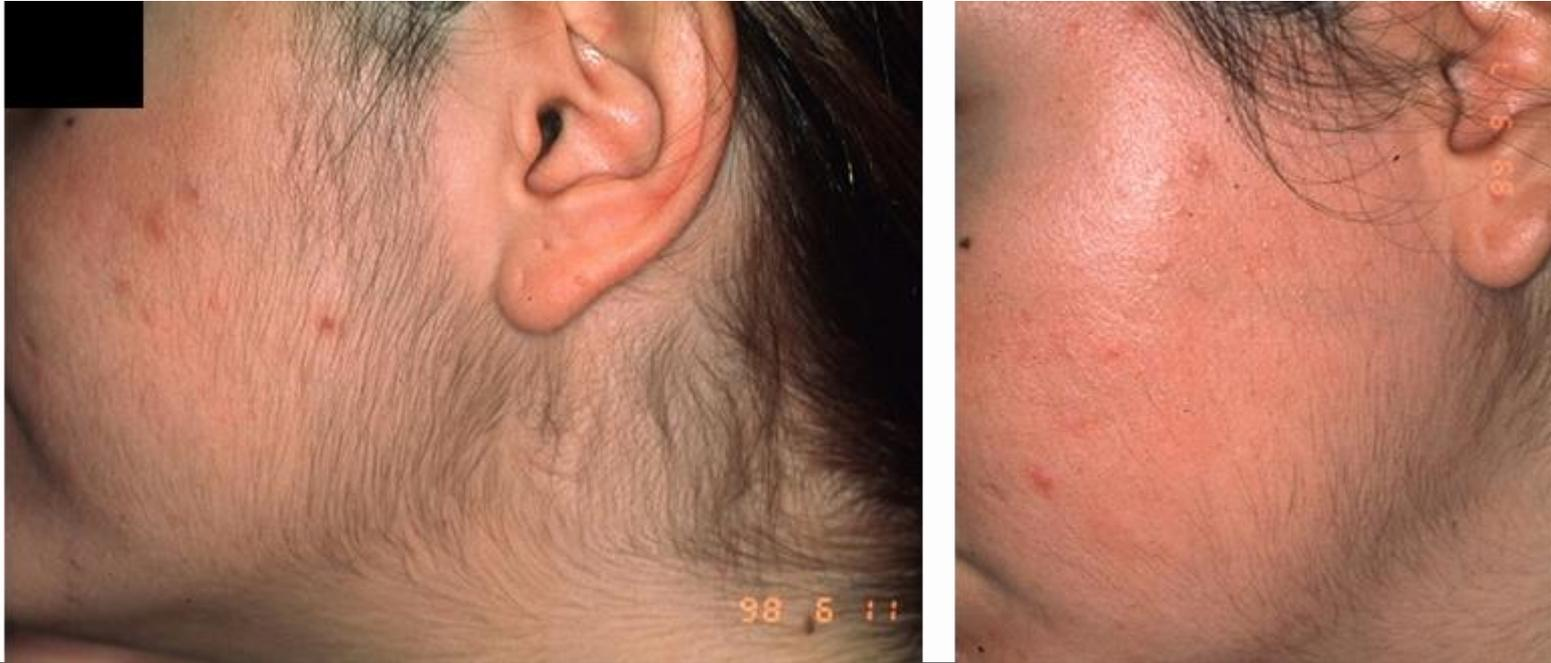

Cortesía de la Dra. Agneta Troilius

Antes y después de 2 tratamientos

# Depilación

Mentón de una chica joven



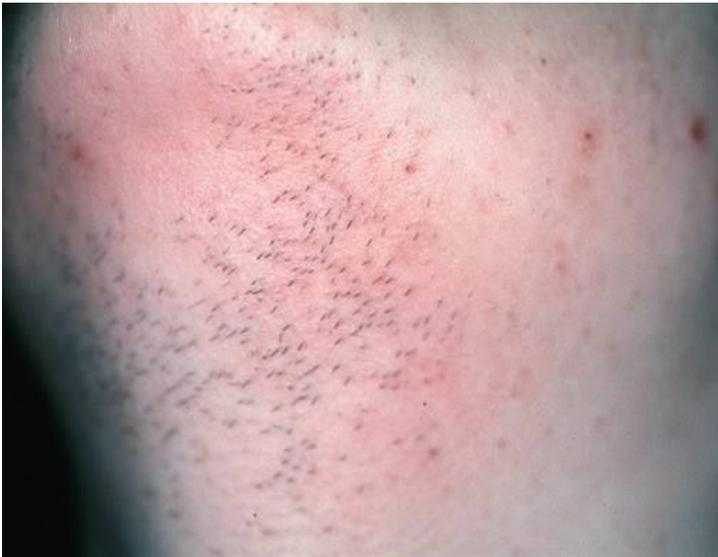

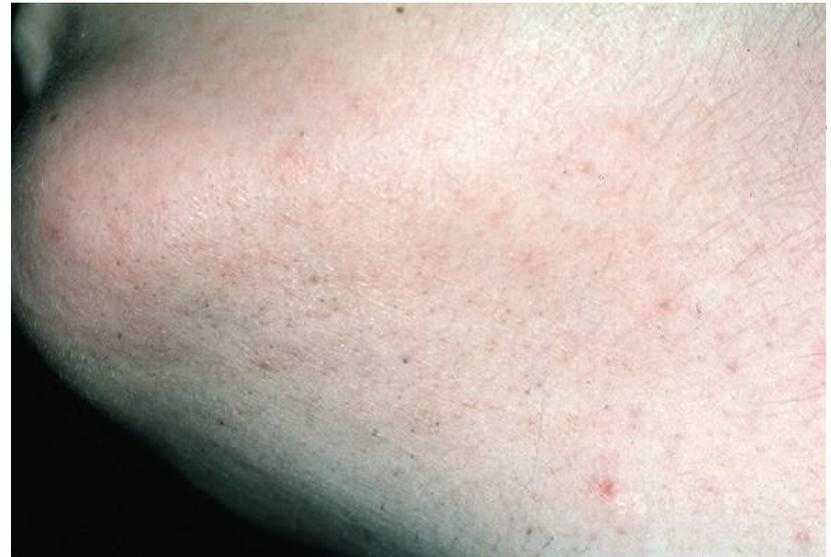

Cortesía de la Dra. Agneta Troilius

Antes y después de 5 tratamientos

# Depilación

Depilación en la línea del bikini



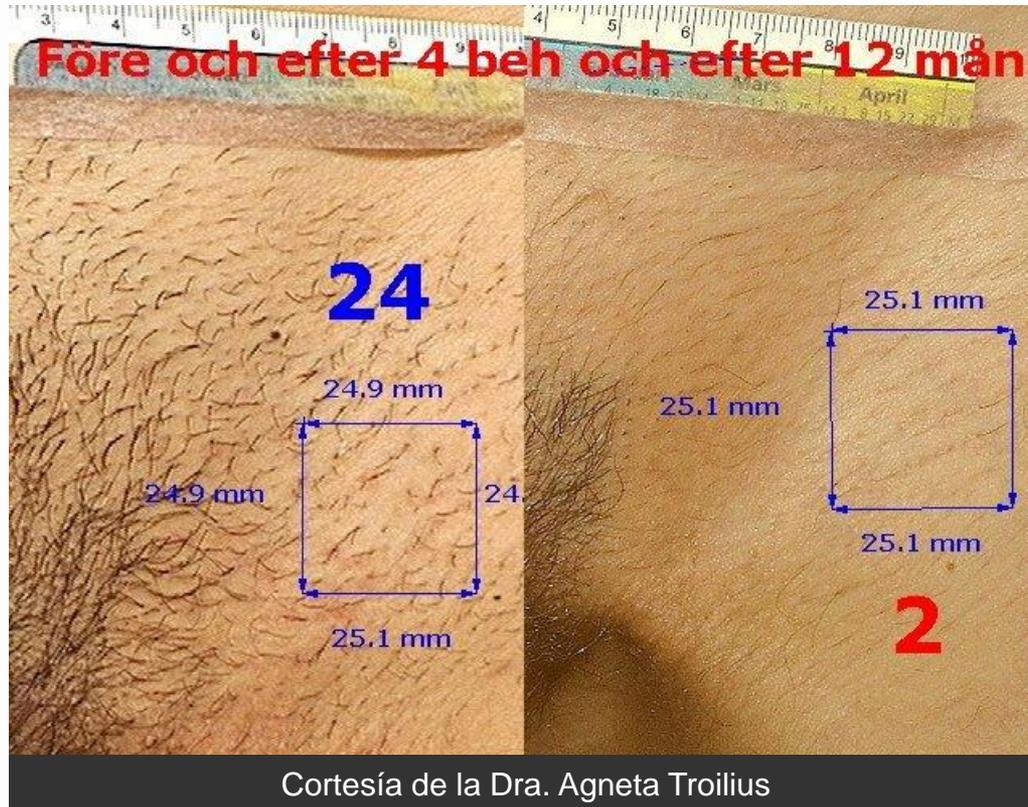

Antes y 12 meses después del 4º tratamiento

# Depilación

Depilación de la axila en una chica joven



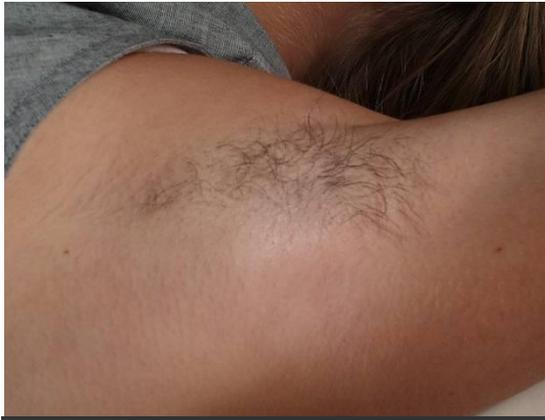

Ellipse A/S - JP

Antes



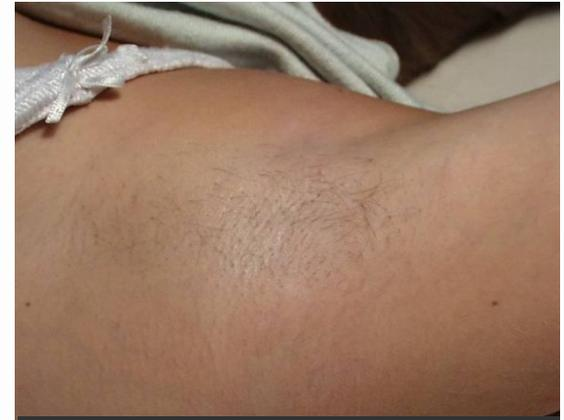

Ellipse A/S - JP

Después de 2  
tratamientos

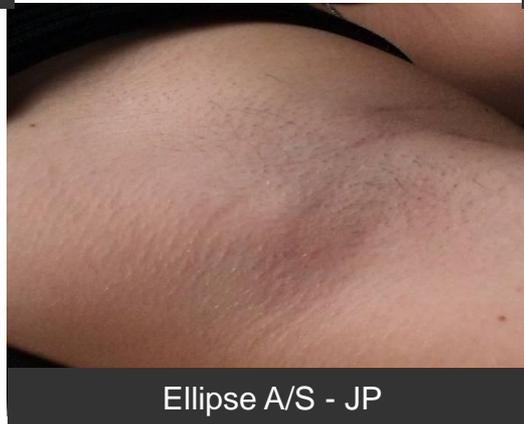

Ellipse A/S - JP

Después de 3  
tratamientos

# Depilación

Depilación de una espalda masculina

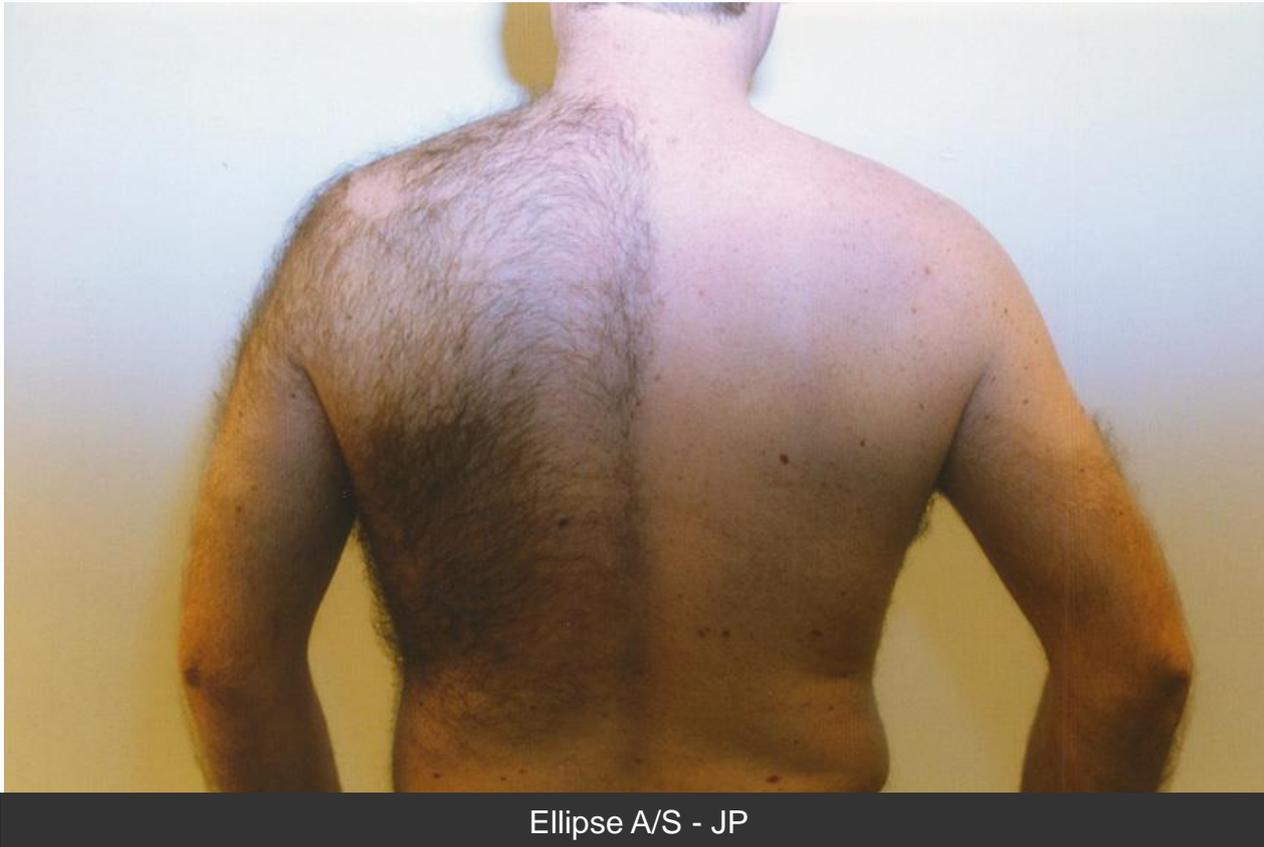

Área no tratada

Después de 5 tratamientos

# Depilación

## Depilación de la barba



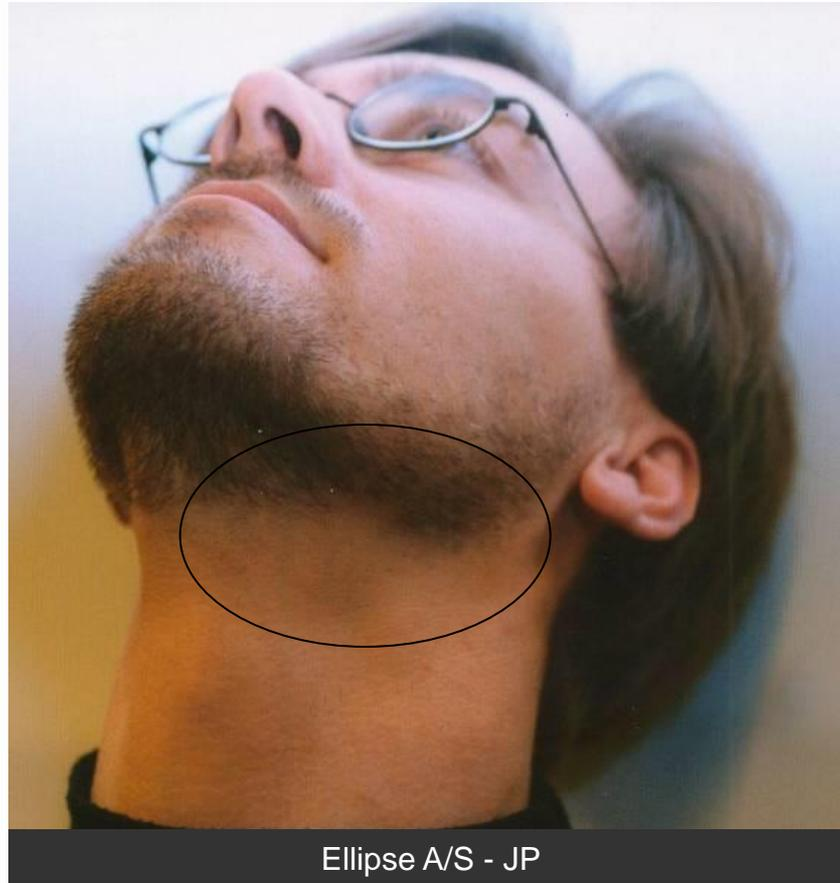

Resultado después de 3 tratamientos

# Depilación

Paciente femenina con el Síndrome de Ovarios Poliquísticos.



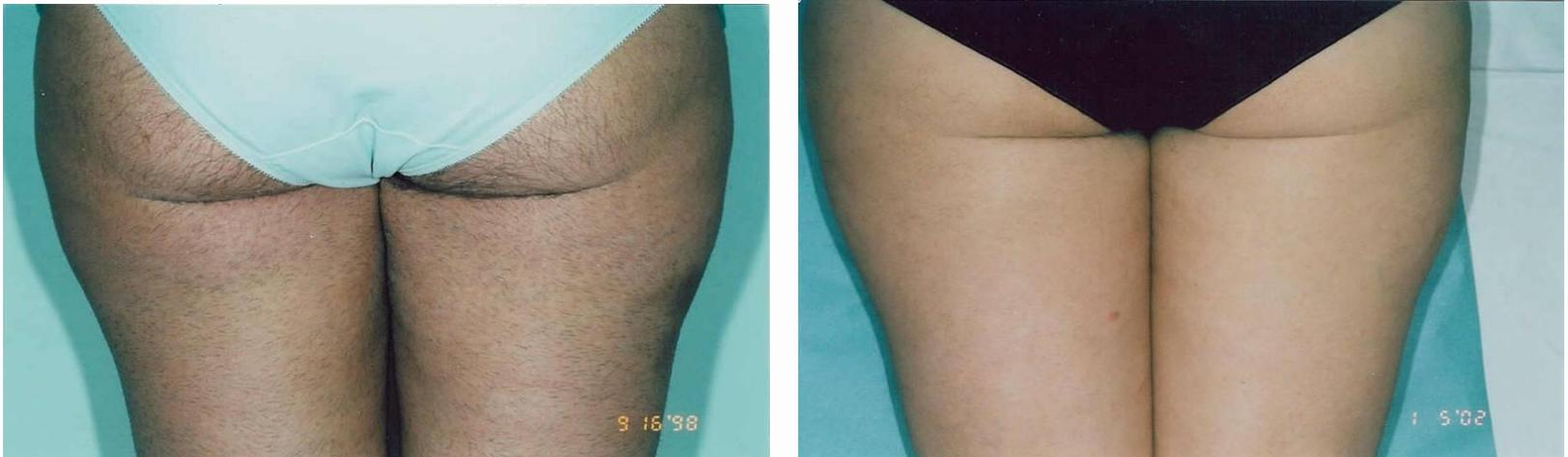

Cortesía del Dr. Peter Bjerring

Antes y después de varios tratamientos

# Depilación

Paciente femenina con el Síndrome de Ovarios Poliquísticos.



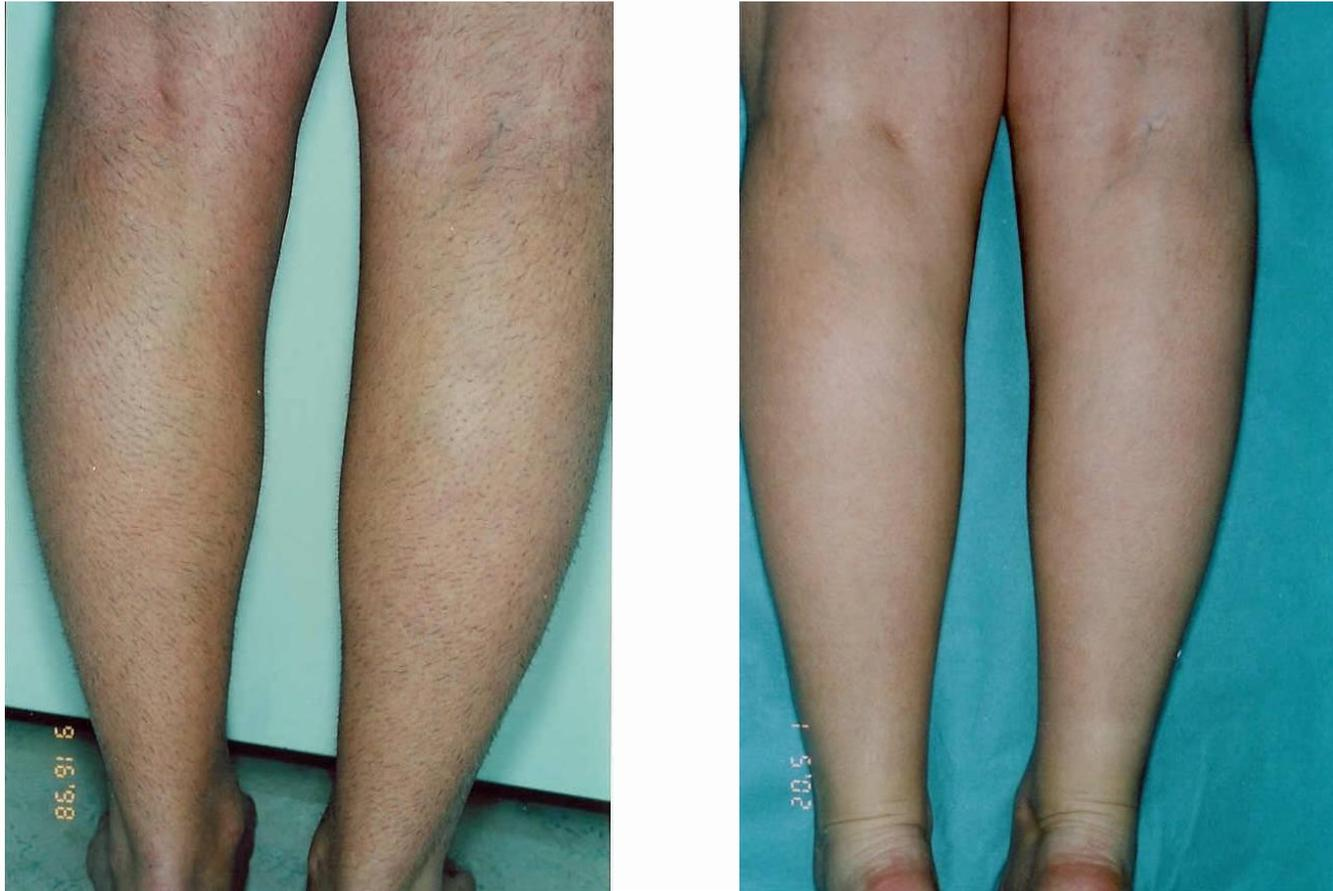

Cortesía del Dr. Peter Bjerring

Antes y después de varios tratamientos

# Depilación

Paciente femenina con el Síndrome de Ovarios Poliquísticos.



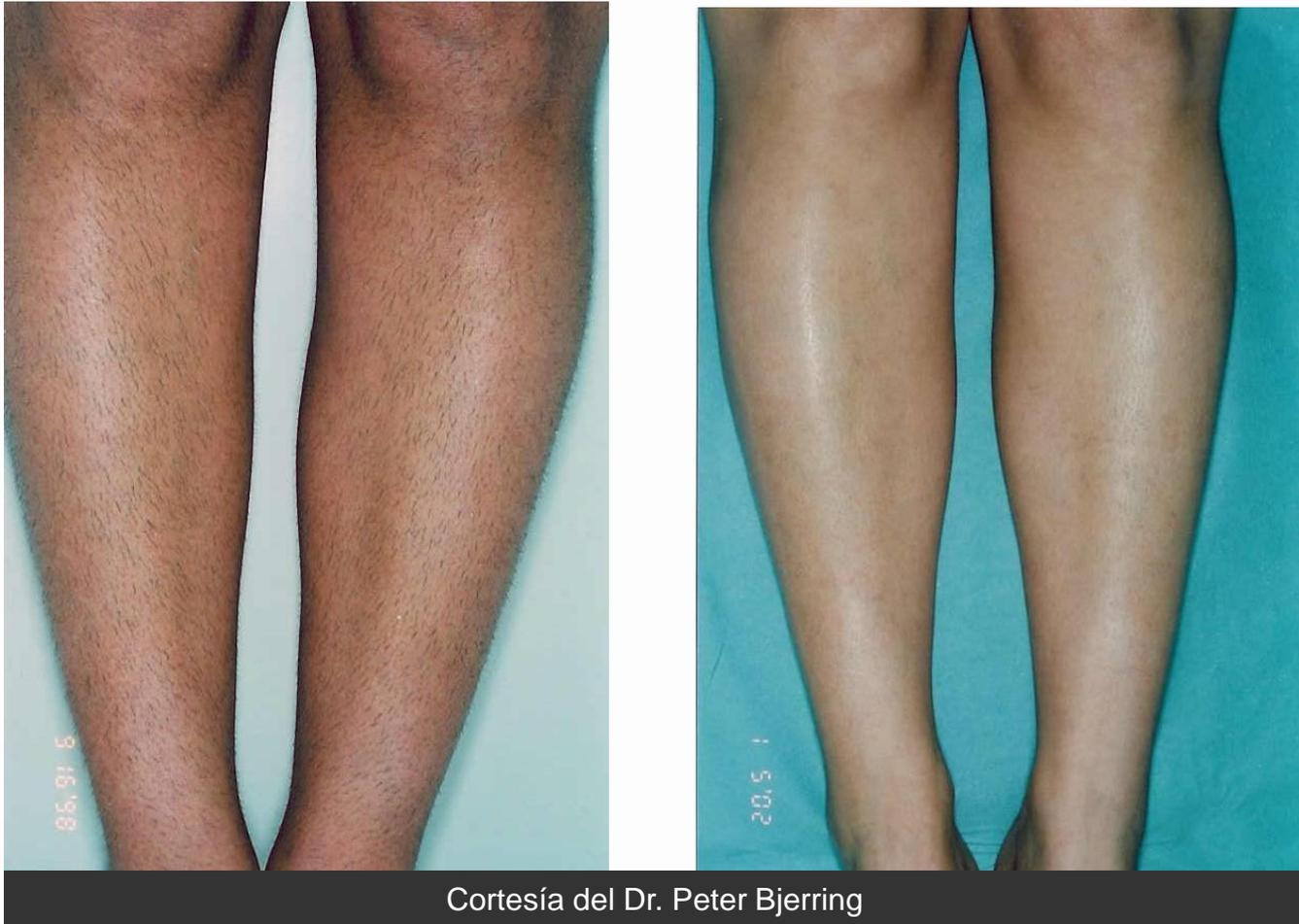

Antes y después de varios tratamientos

# Depilación – piel oscura

Depilación del labio superior en una chica joven  
(fototipo de piel 5)



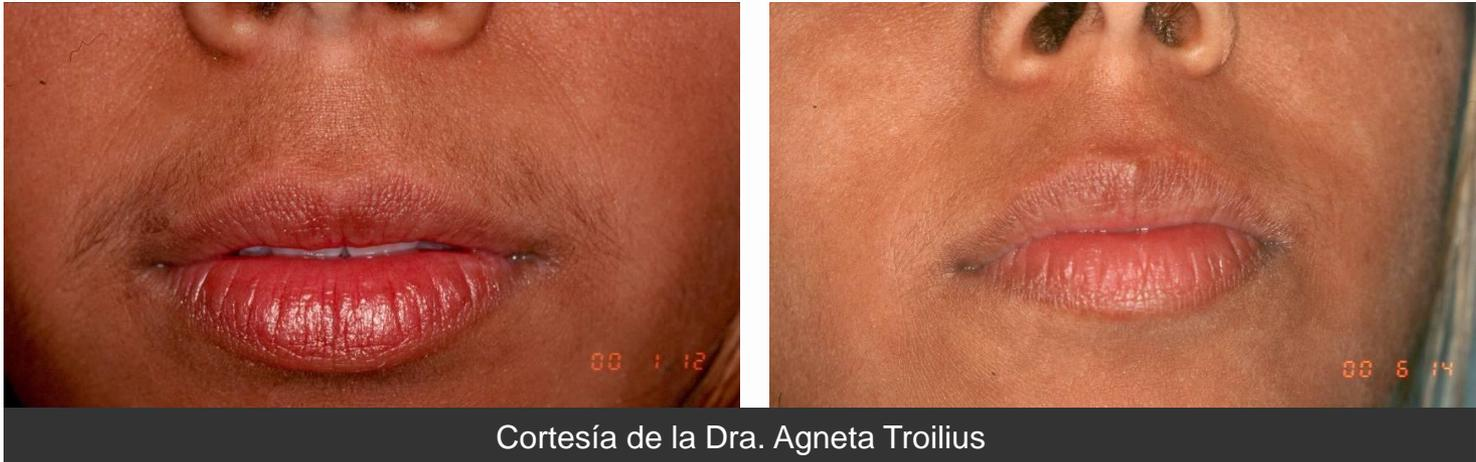

Antes y después de 4 tratamientos

# Depilación – piel oscura

Depilación de una axila en una chica joven.  
(fototipo de piel 4)



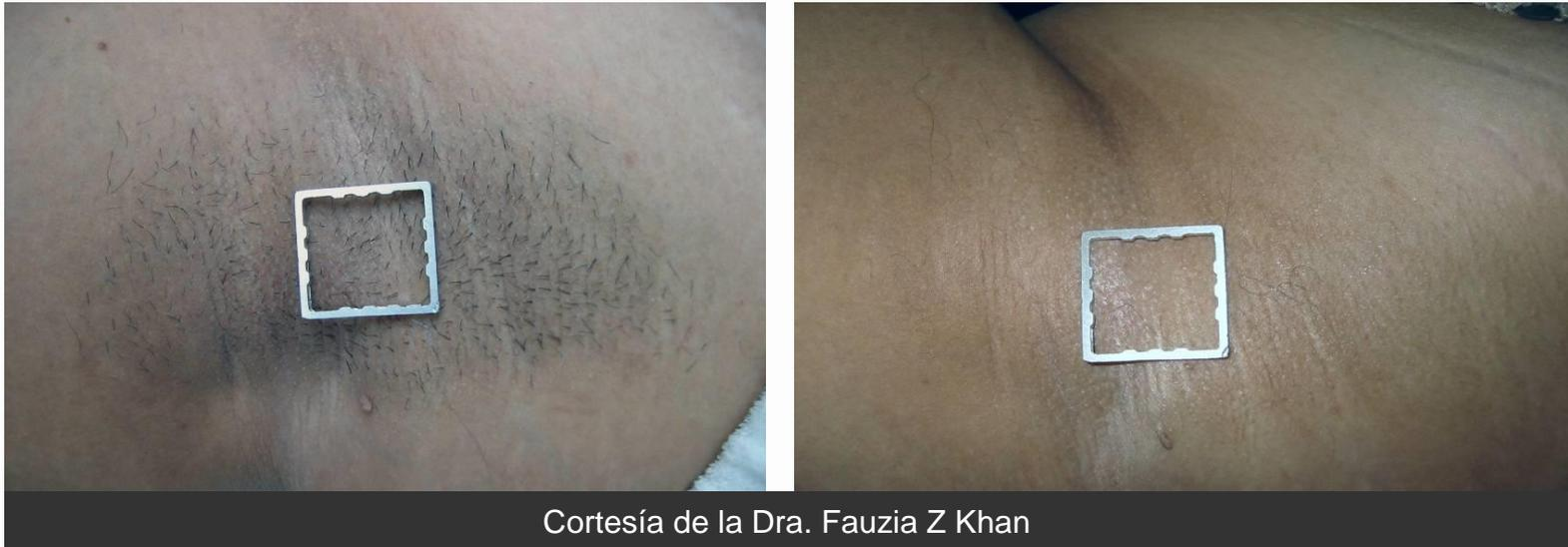

Antes y 9 meses después de 5 tratamientos con el aplicador HR-D

# Depilación – piel oscura

Depilación de una axila en una chica joven.  
(fototipo de piel 4)



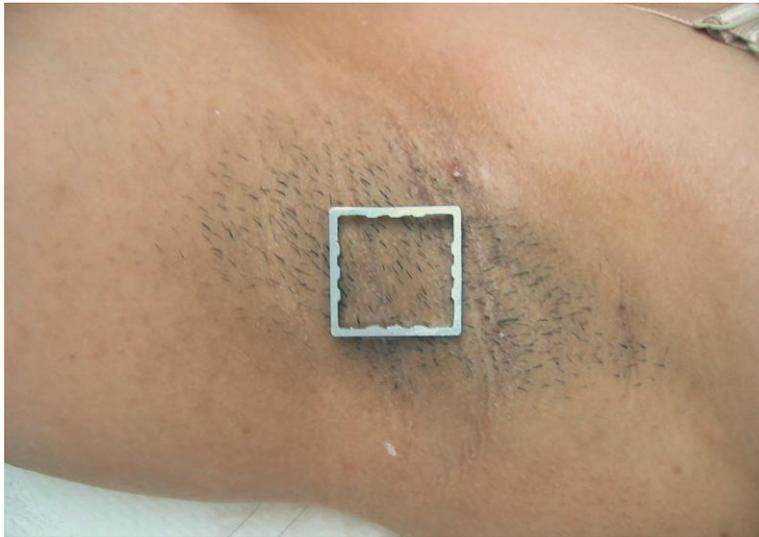

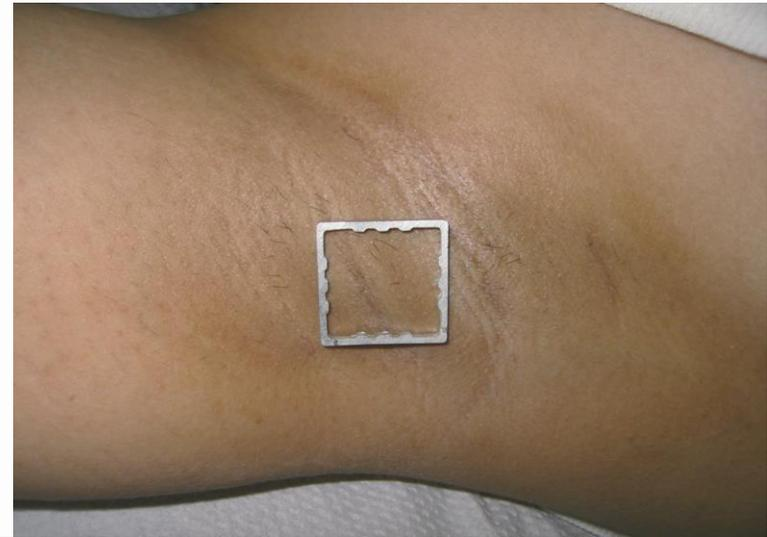

Cortesía de la Dra. Fauzia Z Khan

Antes y después de 5 tratamientos con el aplicador HR-D

# REACCIÓN CLÍNICA INMEDIATA

Depilación

Rejuvenecimiento cutáneo

Rojeces faciales

---

INFORMACIÓN PARA OPERADORES

---

CLÍNICAMENTE PROBADO

---

SEGURO Y EFECTIVO



# Depilación – reacción clínica

Se puede observar un eritema principalmente en fototipos de piel I-III



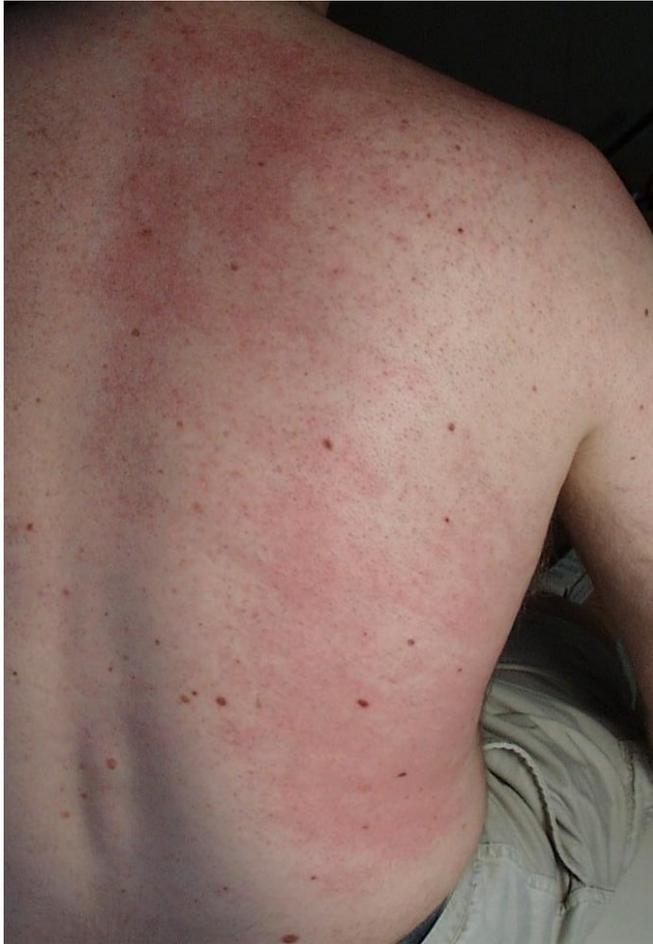

Eritema en fototipo de piel II



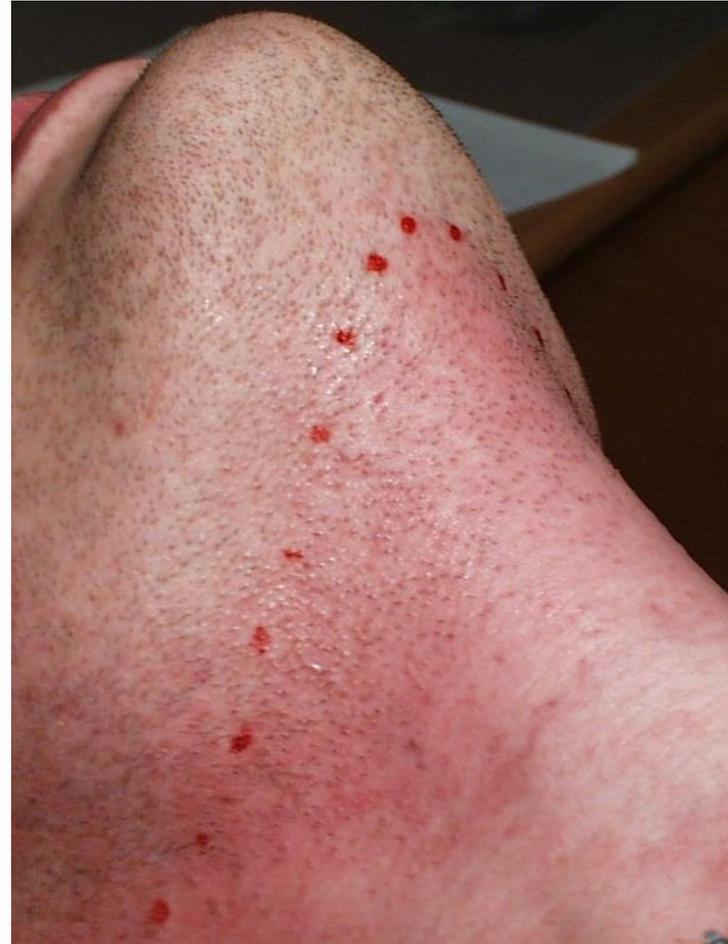

Edema perifolicular / eritema

# Depilación – reacción clínica

Mujer oriental con fototipo de piel III



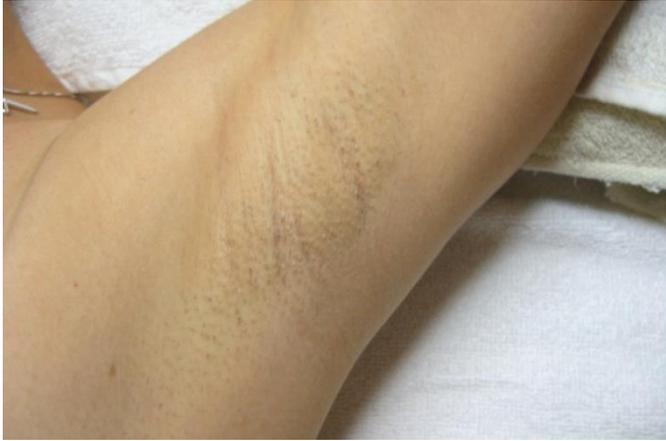

Área no tratada



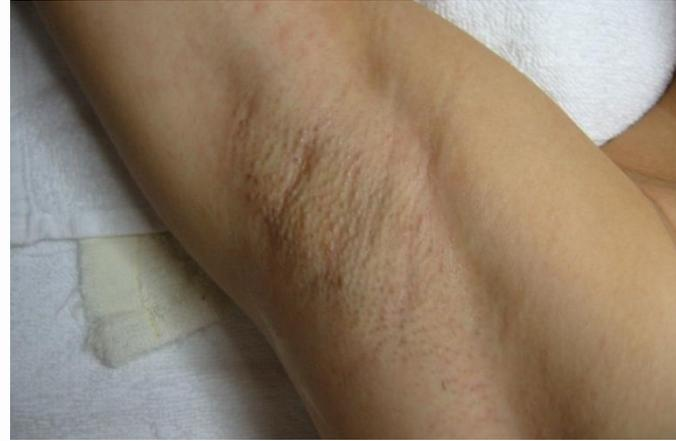

Área tratada con edema



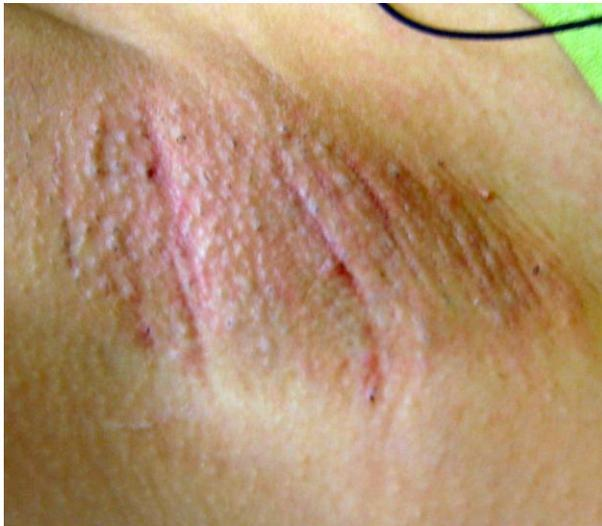

Área tratada con edema perifolicular y eritema

# Rejuvenecimiento – reacción clínica

## Ajustes suaves



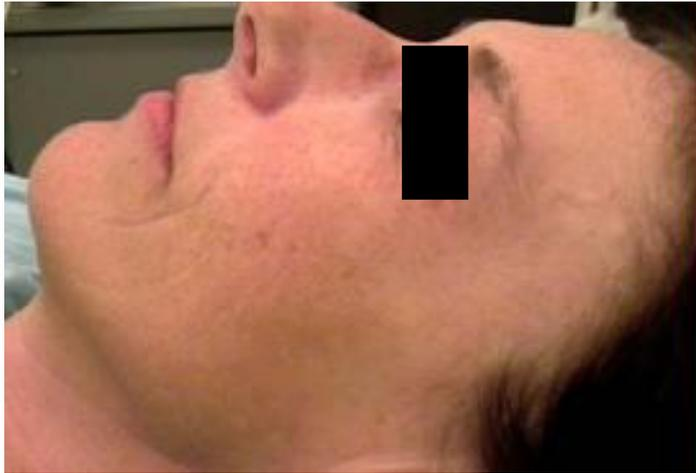

Antes del tratamiento



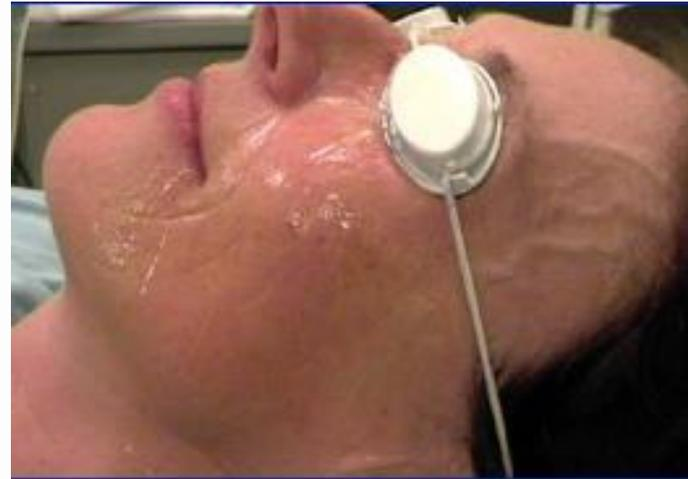

Inmediatamente después



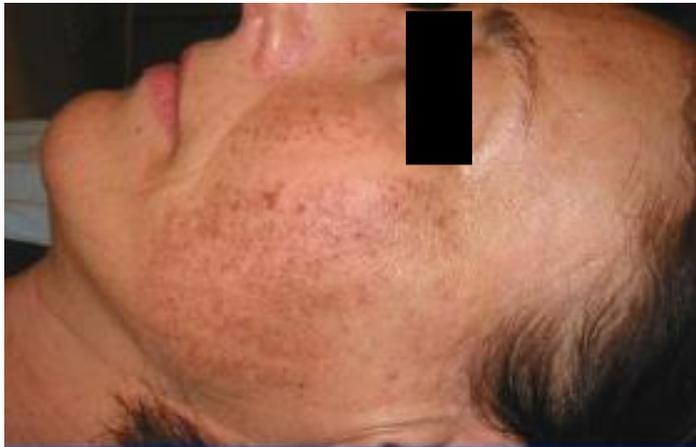

12 horas después del  
tratamiento

# Rojecec faciales – reacción clínica



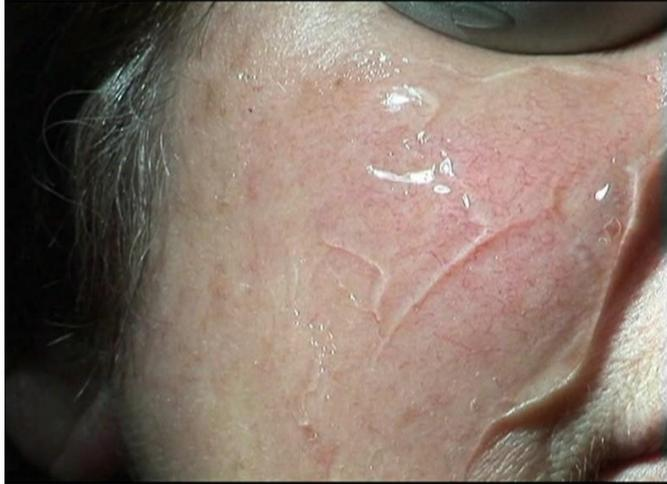

Inmediatamente antes

Inmediatamente después de disparar con el aplicador aparecerá un color azulado seguido de un eritema y un edema.



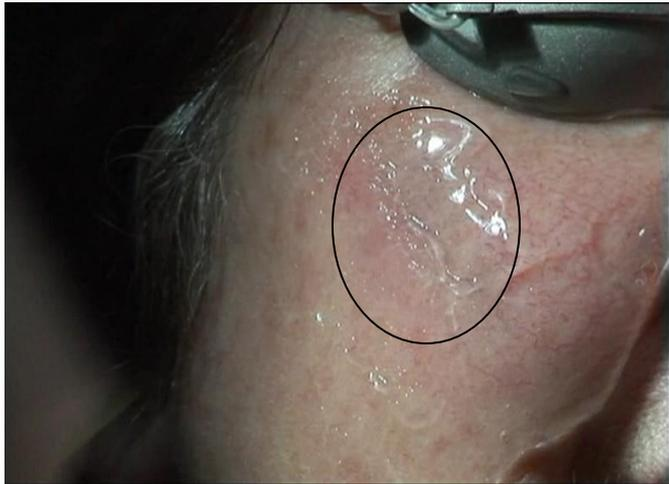

1 segundo después del disparo



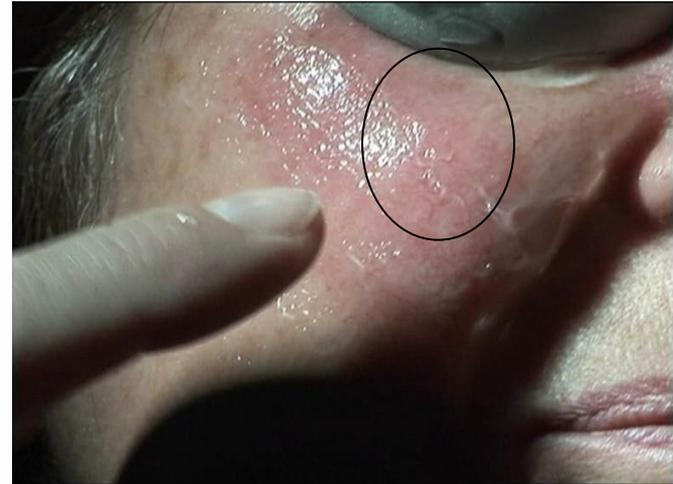

2 segundos después del disparo



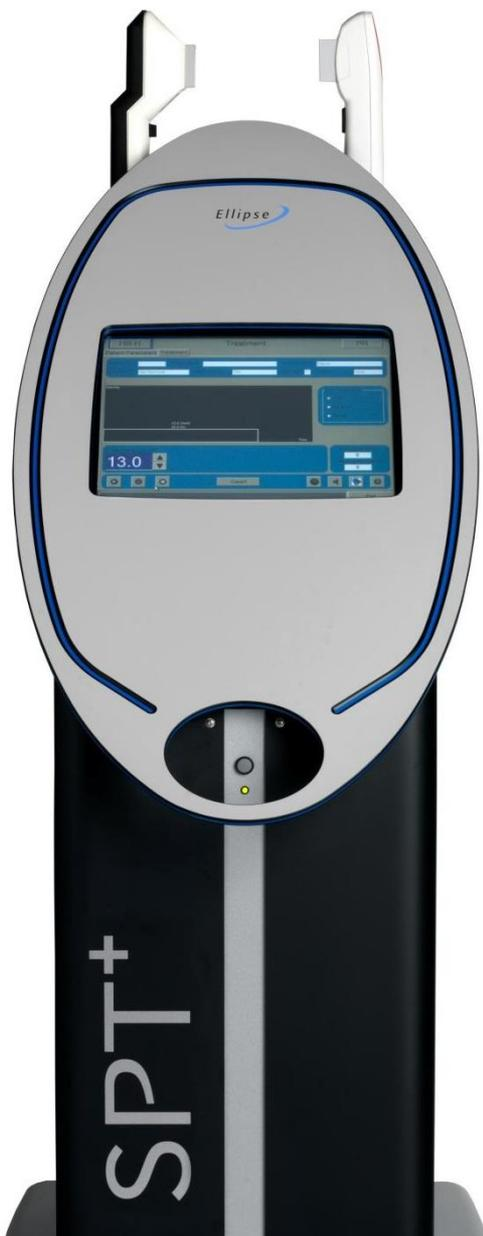

Más información, fotos y vídeos en:

[www.ellipse.com](http://www.ellipse.com)

[www.facebook.com/ellipsespain](https://www.facebook.com/ellipsespain)

[www.ellipsespain.wordpress.com](http://www.ellipsespain.wordpress.com)

[www.youtube.com/ellipsevideos](https://www.youtube.com/ellipsevideos)

[infospain@ellipse.com](mailto:infospain@ellipse.com)

93 883 63 40

