口腔外科セレクトアトラス 第4版 正誤表

頁	項目	誤	正	訂正日
17	111B78の口腔内写真より「上顎前方歯槽部骨切り術」の②	②上顎両側第一 <b>大</b> 臼歯は抜去	②上顎両側第一 <b>小</b> 臼歯は抜去	2021/7/20
39	図1 Le Fort分類 Le FortⅢ型の骨折線	 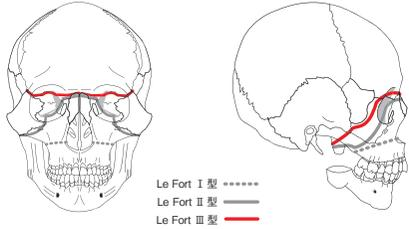 <p>Le Fort I型 ..... Le Fort II型 ..... Le Fort III型 ———</p>	 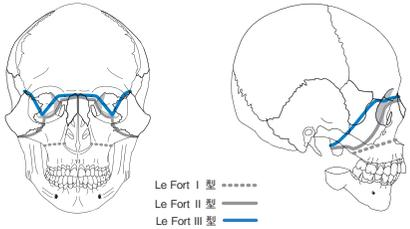 <p>Le Fort I型 ..... Le Fort II型 ..... Le Fort III型 ———</p>	2023/12/11
62	放射線性骨髄炎 特徴	・ <b>パノラマエックス線</b> および <b>CT</b> にて放射線照射後～	・ <b>(削除)</b> 放射線照射後～	2020/12/25
92	鰓嚢胞 本態	・ <b>胎生期の鰓裂上皮や唾液腺組織のリンパ節への迷入に由来する側頸部のリンパ上皮性嚢胞</b>	・ <b>先天性嚢胞の一つで側頸部に発生したリンパ上皮性嚢胞</b>	2024/11/7
105	エナメル上皮腫 病理組織所見 ②叢状型の2行目	間質は浮腫状、 <b>粘液腫瘍</b> で、～	間質は浮腫状、 <b>水腫状</b> で、～	2023/11/8
107	104D43の病理組織写真より「叢状型」の②	② <b>粘液腫様</b> の間質	② <b>水腫状</b> の間質	2023/11/8
132	神経鞘腫 画像所見 写真キャプション(左下)	・ <b>T1強調</b> および <b>T2強調MRI</b> で高信号領域 ① <b>T1強調MRI</b> で境界明瞭な～	・ <b>MRI T1強調像で低信号、T2強調像で高信号(不均一な場合が多い)</b> ① <b>造影MRI</b> で境界明瞭な～	2023/1/6
索引	「し」	神経線維腫症。型	神経線維腫症 I 型	2022/8/17