口腔外科セレクトアトラス 第5版 正誤表

頁	項目	誤	正	訂正日
26	Column 顎変形症の治療(下顎) 「下顎枝垂直骨切り術(Robinson 法)」の 本文3行目	下顎の <b>遠方</b> 移動には適さない。	下顎の <b>後退</b> が必要な症例に行われる術式であるため、下顎の <b>前方</b> 移動には適さない。	2023/11/17
53	図1 Le Fort分類 Le FortⅢ型の骨折線			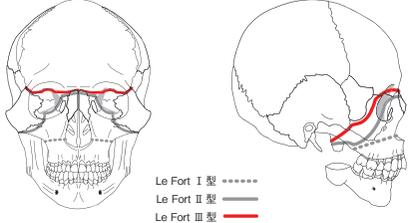 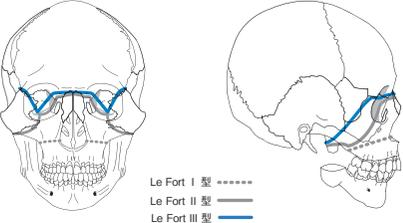 2023/12/11
78	放射線性骨髄炎 特徴	・ <b>パノラマエックス線</b> および <b>CT</b> で放射線照射後～	・ <b>(削除)</b> 放射線照射後～	2023/11/13
121	エナメル上皮腫 病理組織所見 ② <b>叢状型</b> の2行目	間質は浮腫状、 <b>粘液腫瘍</b> で、～	間質は浮腫状、 <b>水腫状</b> で、～	2023/11/13
123	104D43の病理組織写真より 「 <b>叢状型</b> 」の②	② <b>粘液腫様</b> の間質	② <b>水腫状</b> の間質	2023/11/13