口腔外科セレクトアトラス 第5版 正誤表

頁	項目	誤	正	訂正日
15	Marfan 症候群 原因	常染色体優性遺伝による結合組織系の先天異常(第15染色体長腕の <i>FBN1</i> 遺伝子 あるいは <i>TGFBR2</i> 遺伝子の変異)	常染色体優性遺伝による結合組織系の先天異常(第15染色体長腕の <i>FBN1</i> 遺伝子 の変異) ※ <i>TGFBR1</i> 遺伝子、 <i>TGFBR2</i> 遺伝子などが原因遺伝子の場合は Loeys-Dietz症候群 として区別することがある	2025/9/10
26	Column 顎変形症の治療(下顎) 「下顎枝垂直骨切り術(Robinson 法)」の 本文3行目	下顎の 遠方 移動には適さない。	下顎の後退が必要な症例に行われる術式であるため、下顎の前方移動には適さない。	2023/11/17
53	図1 Le Fort分類 Le FortⅢ型の骨折線			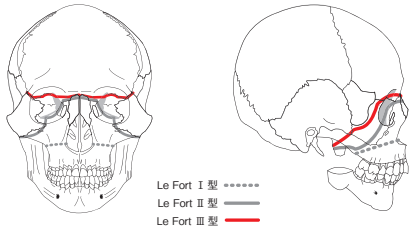 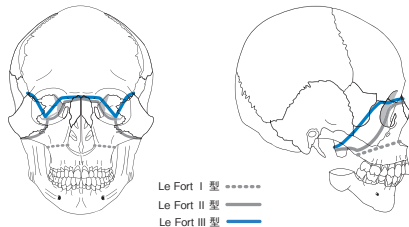 2023/12/11
78	放射線性骨髄炎 特徴	・ パノラマエックス線 および CT で放射線照射後～	・ (削除) 放射線照射後～	2023/11/13
108	鰓嚢胞 本態	・ 胎生期の鰓裂上皮や唾液腺組織のリンパ節への迷入に由来する側頭部のリンパ上皮性嚢胞	・ 先天性嚢胞の一つで側頭部に発生したリンパ上皮性嚢胞	2024/11/7
121	エナメル上皮腫 病理組織所見 ②叢状型の2行目	間質は浮腫状、 粘液腫瘍 で、～	・ 先天性嚢胞の一つで側頭部に発生したリンパ上皮性嚢胞	2023/11/13
123	104D43の病理組織写真より 「叢状型」の②	② 粘液腫様 の間質	② 水腫状 の間質	2023/11/13