第114回 歯科医師国家試験問題解説 正誤表

頁	項目	訂正前	訂正後	訂正日
239	114C-2 アクセス	1歳6か月児歯科健康診査の判定基準は定期的に出題されるため、これを機に3歳児歯科健康診査の判定基準と比較して学習しておくといだろう。まったく注意や指導を行わないということはあまり現実的でなく、高い正答率ながら採点考慮となった。	1歳6か月児歯科健康診査の判定基準は定期的に出題されるため、これを機に3歳児歯科健康診査の判定基準と比較して学習しておくといだろう。	7月6日
244	写真キャプション c肢 解説	 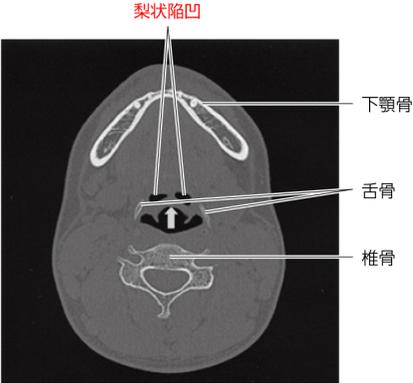 <p>○c: 矢印で示す構造物は喉頭蓋である。その左右斜め前方の空洞が梨状陥凹である。</p>	 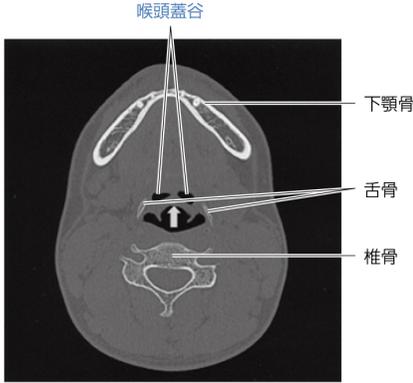 <p>○c: 矢印で示す構造物は喉頭蓋で、おおよそ喉頭蓋基部に相当する。矢印の左右にみられる、後方に向かって突出した構造物までが喉頭蓋である。左右斜め前方の空洞は喉頭蓋谷である。</p>	1月17日
264	問題文 c肢 解説 ポイント&アドバイス	<p>c 歯肉切除術 ————— 長い上皮性付着の獲得</p> <p>○c: 歯肉切除術の治癒形態は、長い上皮性付着の獲得によるものである。</p> <p>歯肉切除術、歯周ポケット搔爬術、新付着術(ENAP)、歯肉剥離搔爬術(フラップ手術)、歯周形成手術でみられる。</p>	<p>c 歯肉切除術 ————— 短い上皮性付着の獲得</p> <p>○c: 歯肉切除術は骨縁上ポケット底に向かって45度の外斜切開を加えてポケットと病的歯肉を除去するため、治癒形態は短い上皮性付着である。</p> <p>歯周ポケット搔爬術、新付着術(ENAP)、歯肉剥離搔爬術(フラップ手術)でみられる。</p> <p>※教科書で訂正があったため</p>	1月17日