

הצגת מקרה FAST TRACK

פרפ' זהר לוי

מנהל השירות לגילוי מוקדם, בילינסון

ראש תחום גסטרו, אסותא

פרפ' לוי בוקר טוב האם אפשר יהיה לבצע קולונוסקופיה עבורי ב 12/10? אני בברור כאבי בטן התקפיים, סבל רב

12/10/2025

גידול גדול בצקום- מסתם איליוצקלי

בת 55, קולונוסקופיה 3.5 שנים קודם לכן תקין.
אין סיפור משפחתי



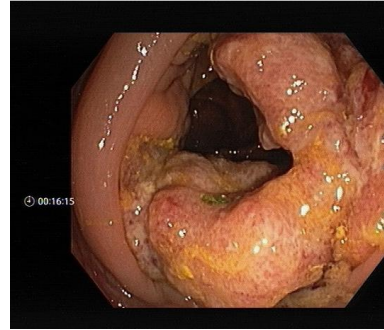

40285:Fragments of ulcerated carcinoma, poorly differentiated

Fast track to oncology

לא ניתן להפגש עם אונקולוג לפני שיש תשובה פתולוגית



Tumor testing
MMR-MSI testing

על פי חוזר מנכל – לא בסל מהביופסיה
לא מבצעים במדיקל סנטר
כדי שיבצעו בבילינסון לדוג- חייב טיפול שם + התחייבות
תקציבית מהקופה

PET-CT



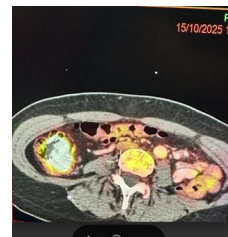

לא בסל לקולון
לא ניתן לקבל התחייבות בלי תשובה פתולוגית
לא ניתן לקבל תור בלי התחייבות מהקופה

Fast track to surgery (medical 360)



הרצליה
מדיקל
סנטר

40285:Fragments of ulcerated carcinoma, poorly differentiated

CT





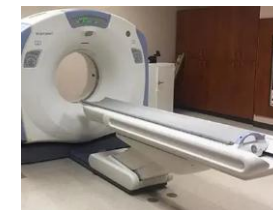

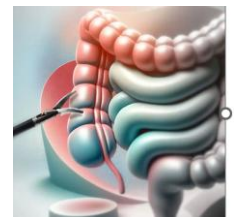

15/10/2025

הי שרה יש לי מטופלת עם גידול קולון poorly diff
את יכולה לבצע MMR דחוף, פתחתי בקשה
בבילינסון



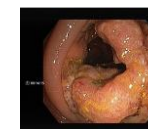

12/10/2025

15/10/2025

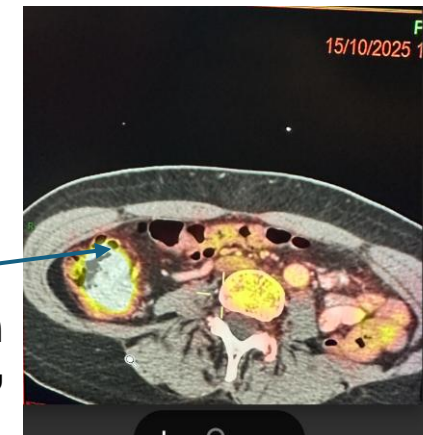

מסה גדולה כולל
קליטה בבלוטות

20/10/2025

בוקר טוב פרפ לוי

יצא רק חסר ב PMS2, נראה לי שזה אמיתי אבל לא בטוחה שניתן לבסס רק
על זה טיפול. תבדוק איפה אפשר לעשות גם MSI, אצלנו לא עושים



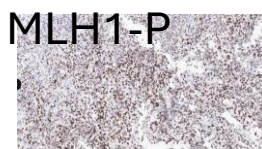

20/10/2025

הי איריס יש לי מטופלת עם גידול קולון poorly diff עם היעדר צביעה רק ב pms2
. האונקולוגים היו נותנים אימונו ניאו אם יודעים שזה MSI אתם עושים את זה ?



הייתי עושה MSI אנחנו עושים במקרים כאלה אצלינו תשלח עם בלוק מחר



22/10/2025

יצא MSI ב 7 סמנים



21/10/2025

פרופ זוהר בוקר טוב פנו אלי
מהמשרד לקבוע תור לניתוח ב
2/11 באסותא





אונקולוגיה
פרפ ברנר –

מטופלת בת 55, גידול שנראה מתקדם קלינית (כאבי בטן) והדמייתית גידול גדול קליטה בבלוטות



The NEW ENGLAND
JOURNAL of MEDICINE

CURRENT ISSUE ▼ SPECIALTIES ▼ TOPICS ▼

ORIGINAL ARTICLE

Neoadjuvant Immunotherapy in Locally Advanced Mismatch Repair–Deficient Colon Cancer

Authors: Myriam Chalabi, M.D., Ph.D.  , Yara L. Verschoor, M.D.  , Pedro Batista Tan, M.Sc., Sara Balduzzi, Ph.D., Anja U. Van Lent, M.D., Ph.D., Cecile Grootsholten, M.D., Ph.D., Simone Dokter, M.Sc.,  , and John B. Haanen, M.D., Ph.D. [Author Info & Affiliations](#)

Published June 5, 2024 | N Engl J Med 2024;390:1949-1958 | DOI: 10.1056/NEJMoa2400634

VOL. 390 NO. 21 | Copyright © 2024



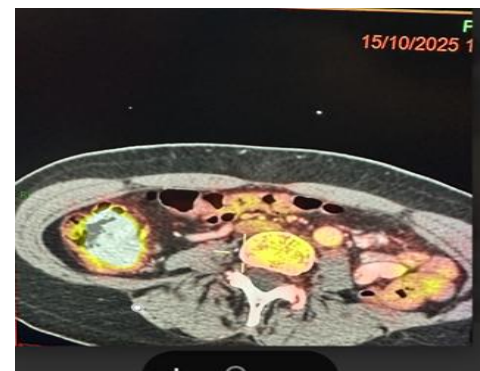

MSI ב 7 סמנים

Nivo-ipi



ביטוח פרטי
אונקולוגי

בית מרקחת רמז בע"מ			
יגאל אלון 29 חיפה			
טל: 04-8222133			
עוסק מורשה: 514770619			
תאריך: 06/11/25 שעה: 12:55			
יום חורג: עופר			
מחשב: 99/97629 לקוח מרשם			
ח.ז. לקוח: [REDACTED]			
רשיון רופא: [REDACTED]			
שם רופא: [REDACTED]			
7522			
קוד	שם פריט	השחפות כמות	סה"כ
82248	VERVOY 5MG/M	2	10000.00
2	OPDIVO SI	1	0.00
2	[REDACTED]	1	0.00
סה"כ			10,000.00
* חש"כ			10,000.00
הקפה			1,525.42
כלול מע"מ 18.00%			
חשבונית מס 137/1 והחזק			

60,000 IS

בית מרקחת רמז בע"מ			
יגאל אלון 29 חיפה			
טל: 04-8222133			
עוסק מורשה: 514770619			
תאריך: 29/10/25 שעה: 07:40			
יום חורג: עופר			
מחשב: 99/97273 לקוח מרשם			
ח.ז. לקוח: [REDACTED]			
רשיון רופא: [REDACTED]			
שם רופא: [REDACTED]			
7044			
מספר הקצאה: 302087883			
קוד	שם פריט	השחפות כמות	סה"כ
19807	VERVOY 5MG/M	2	31100.00
82248	OPDIVO SI	2	10000.00
2	[REDACTED]	1	0.00
2	[REDACTED]	1	0.00
סה"כ			41,100.00
* חש"כ			41,100.00
הקפה			6,269.42
כלול מע"מ 18.00%			
חשבונית מס 113/1 מקור			

בטן ואגן: התהליך בקולון הימני נסוג מאוד. עיבוי שרידי של הדופן עם קליטה של FDG.
קשרי לימפה בבטן הימנית קטנו, ללא קליטה פתולוגית.

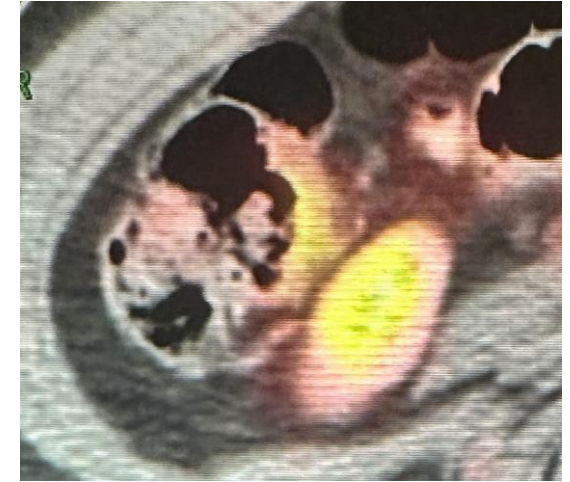

Dear Dr. Chalabi,



Can I avoid surgery?

With regards to non-surgical management: we are currently starting to study this possibility within clinical trials, but I would not recommend it at this time as part of a standard of care. I have given advice to international colleagues when a patient was unable to undergo surgery for whatever reason, but if that is not the case I would still recommend surgery. To give you an idea anyway of how we have done surveillance for



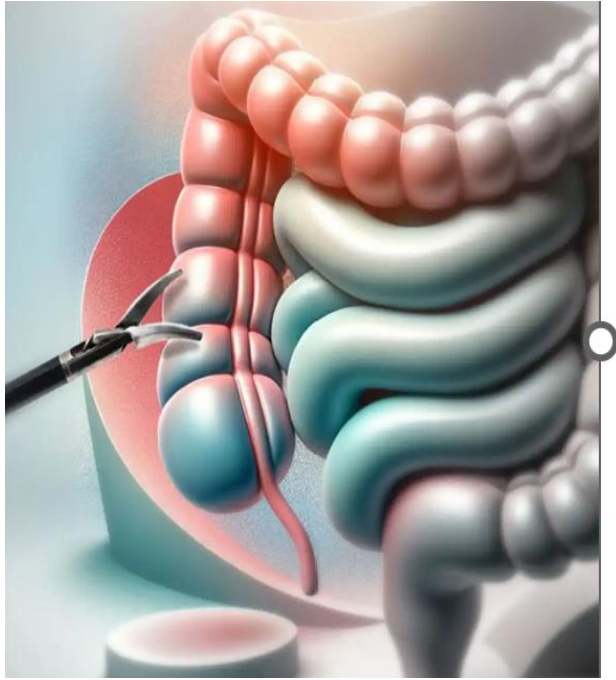

No residual tumor
42 negative LN, part with necrosis